

Эндопротезирование плечевого сустава

К.М.Н. Горохов В.Ю.

**Центральный институт травматологии и
ортопедии им. Н.Н. Приорова**

Клиника спортивной и балетной травмы

270 эндопротезирований плечевого сустава: процентное соотношение применяемых эндопротезов



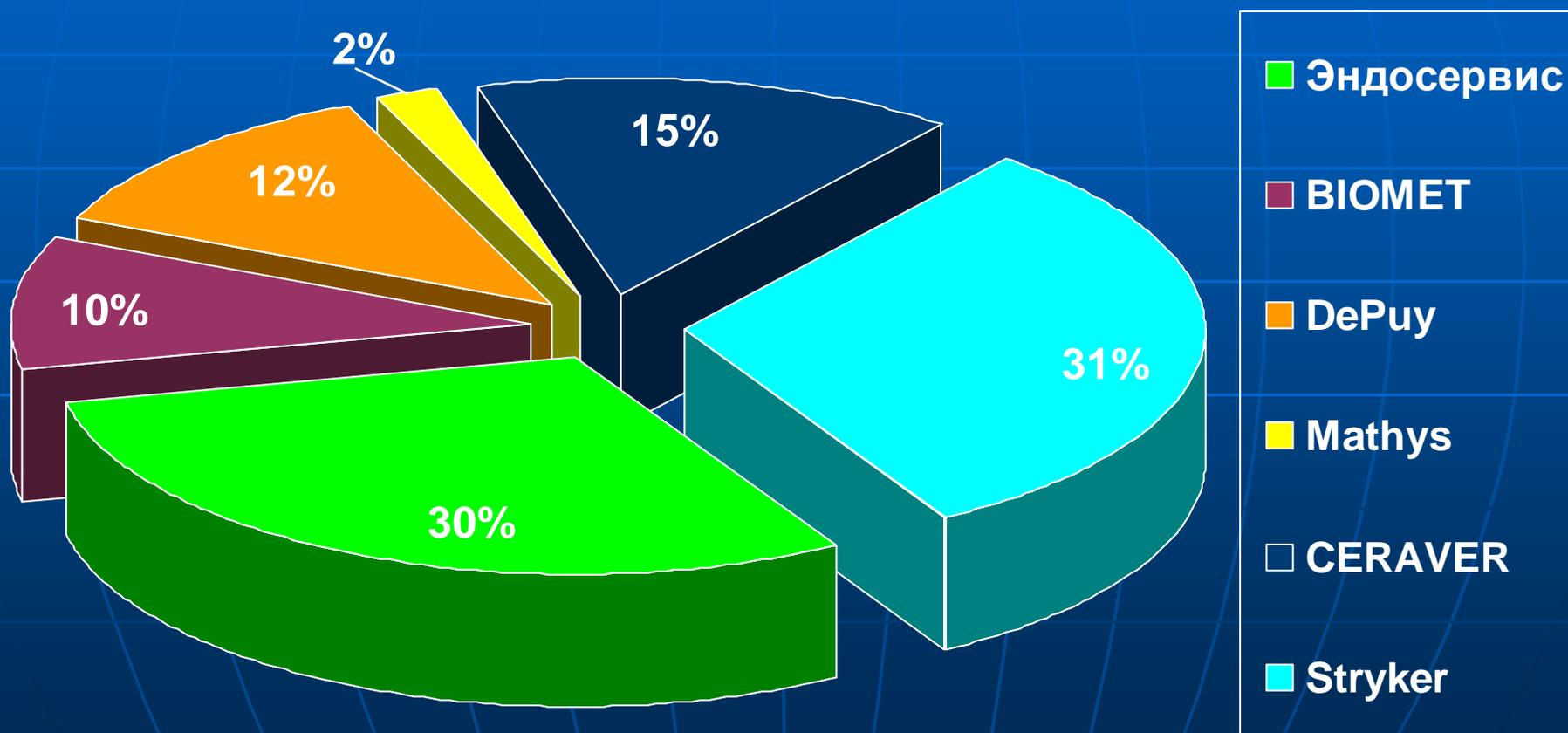

Заболевания, при которых применяется эндопротезирование плечевого сустава:

- Многооскольчатые переломы головки плеча со смещением
- Последствия травм плечевого сустава
- Деформирующий артроз
- Ревматоидный полиартрит



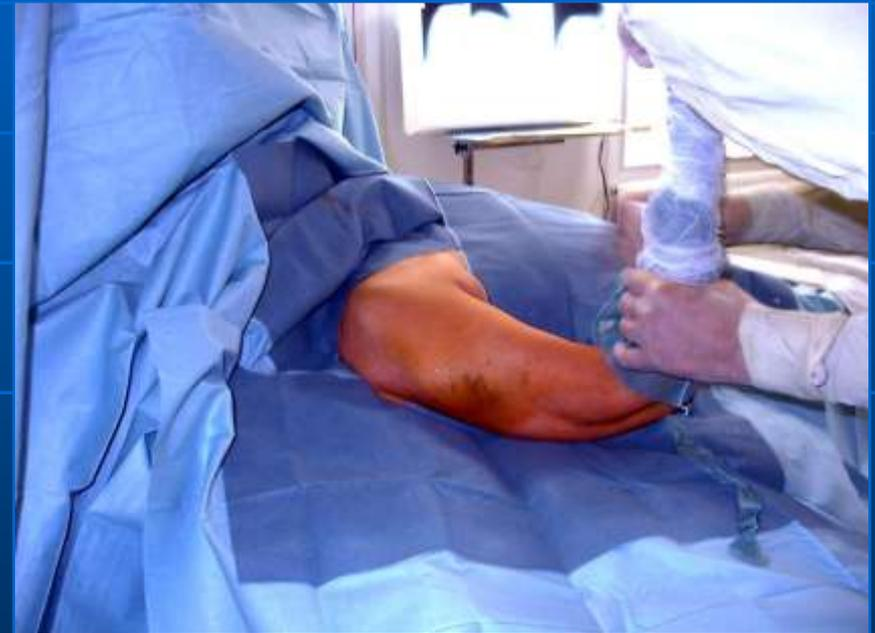

Эндопротез «Nottingham» фирмы BIOMET



Эндопротезирование плечевого сустава эндопротезом «Nottingham» фирмы BIOMET



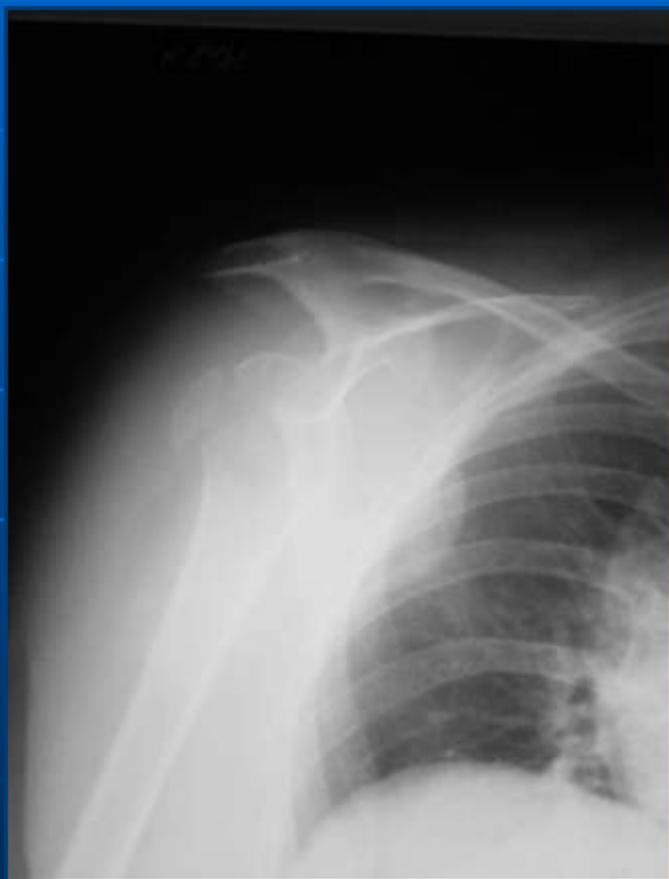

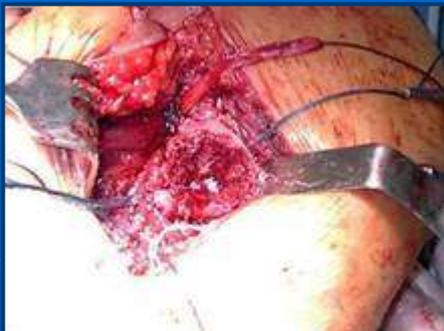

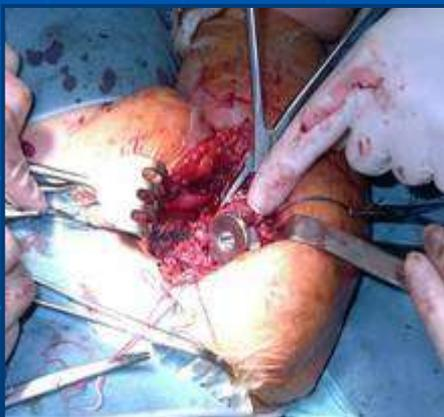

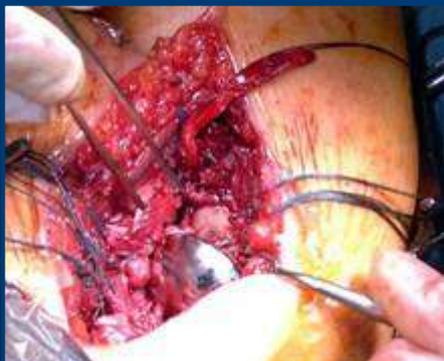

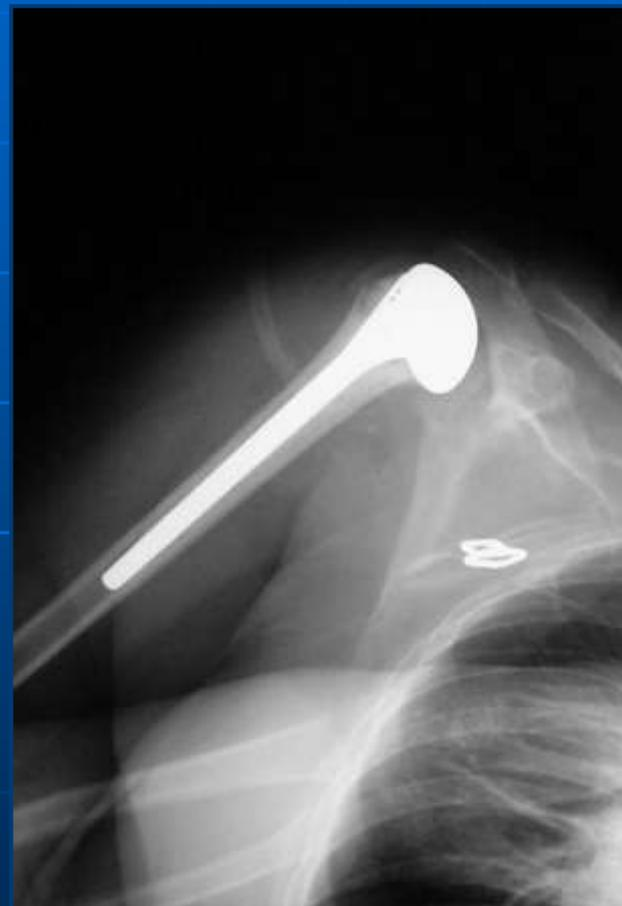

Эндопротез «Global Fx» фирмы DePuy



Эндопротезирование плечевого сустава эндопротезом «Global Fix» фирмы DePuy



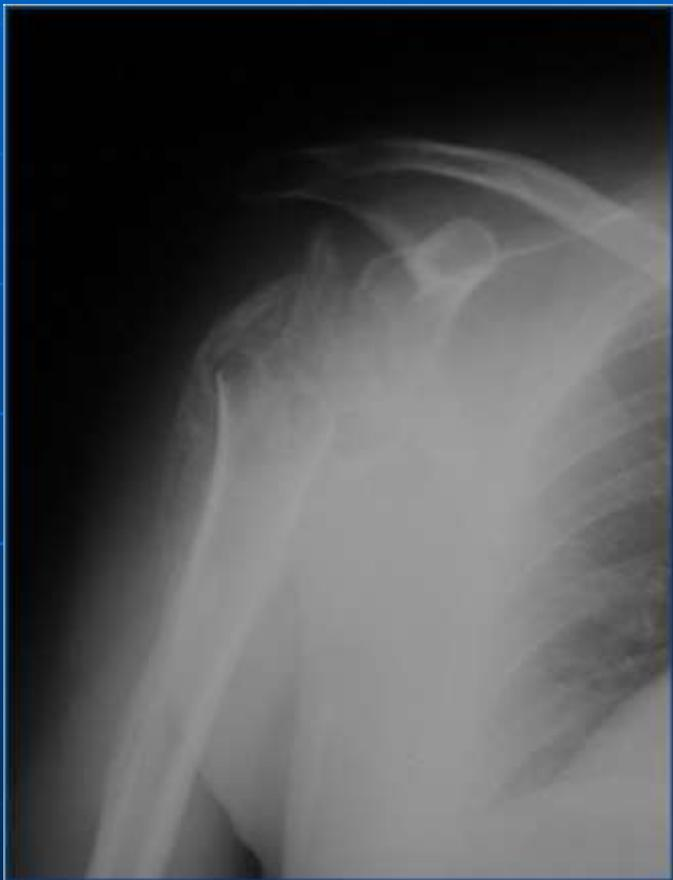

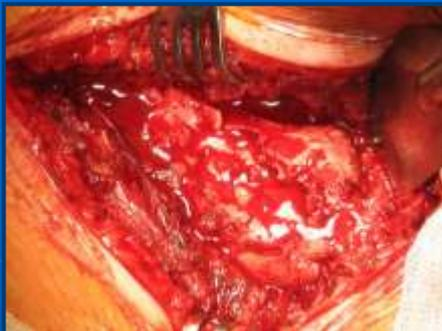

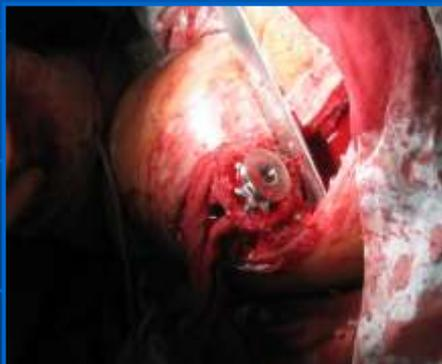

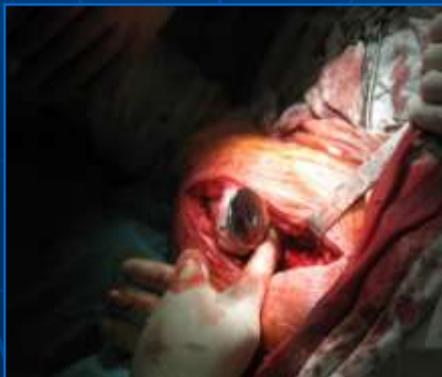

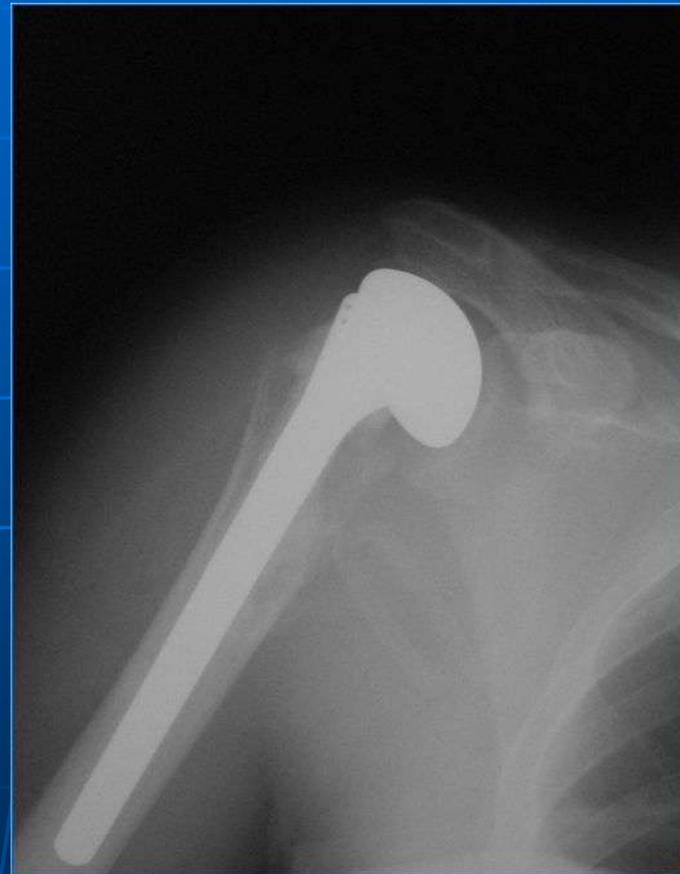

3 месяца после операции эндопротезирования плечевого сустава эндопротезом «Global Fx» фирмы DePuy



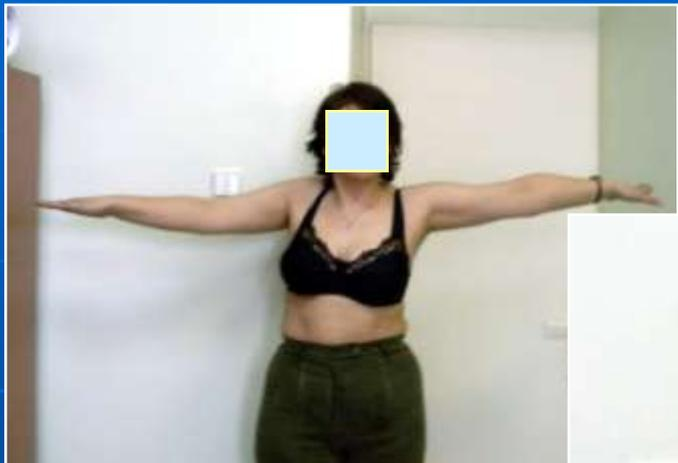

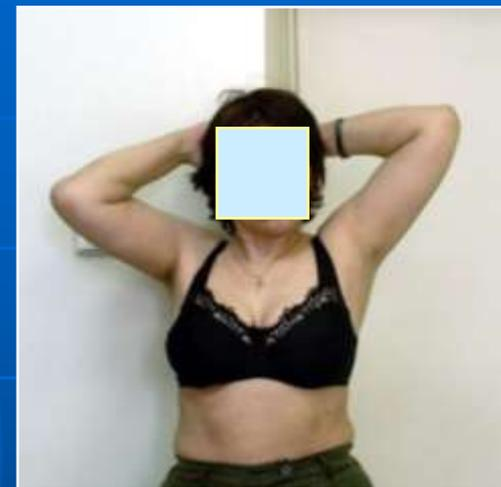

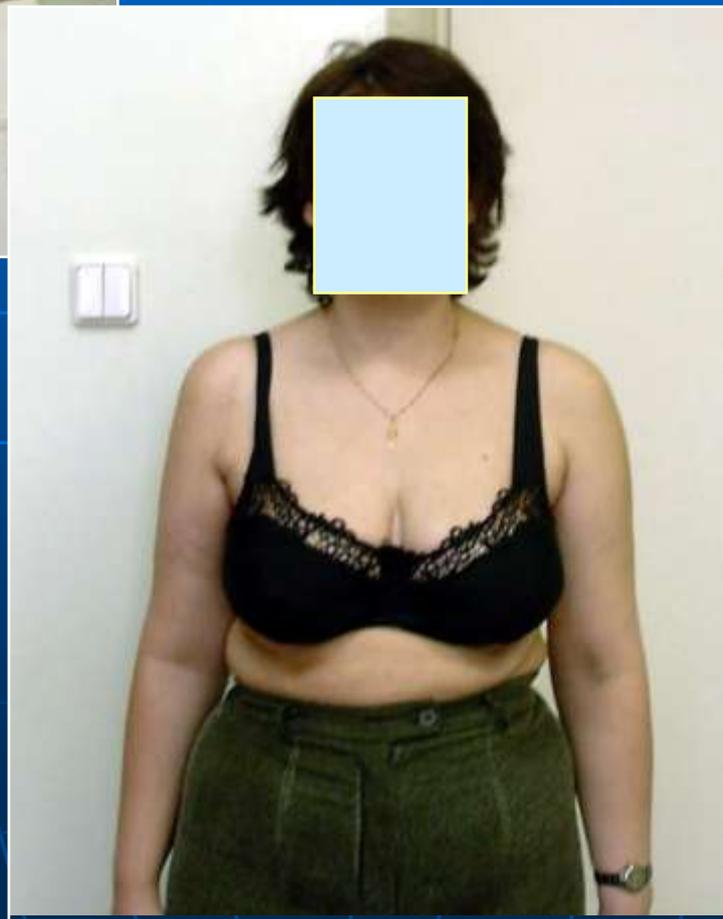

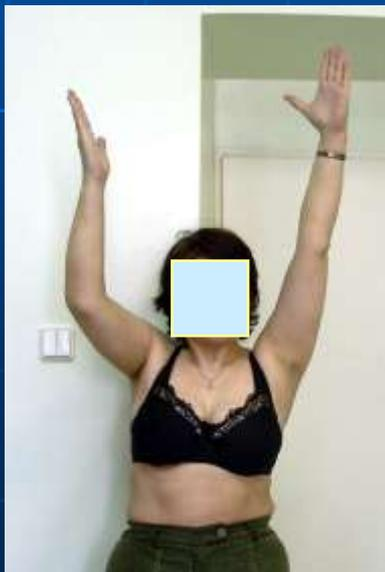

Эндопротез «Articula» фирмы Mathys



Эндопротезирование плечевого сустава эндопротезом «Articula» фирмы Mathys

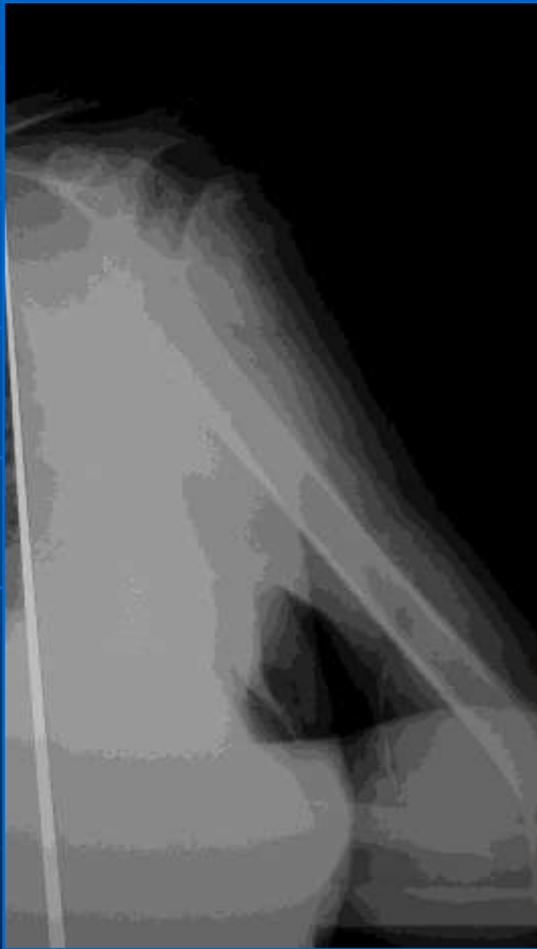

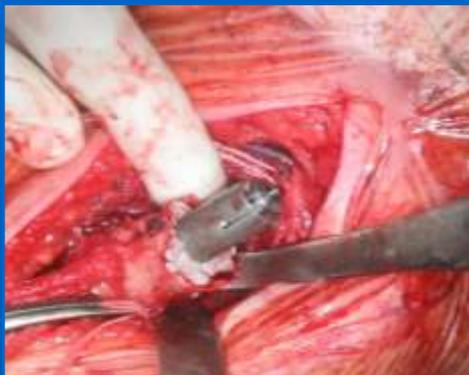

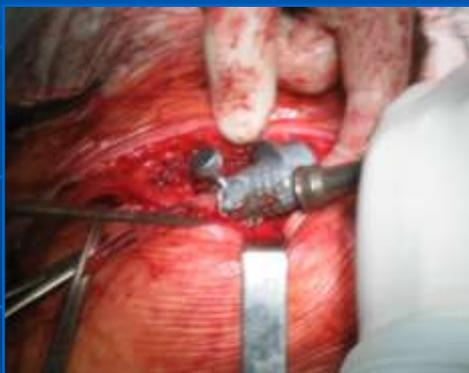

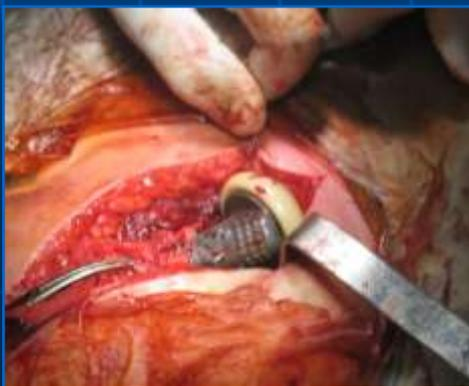

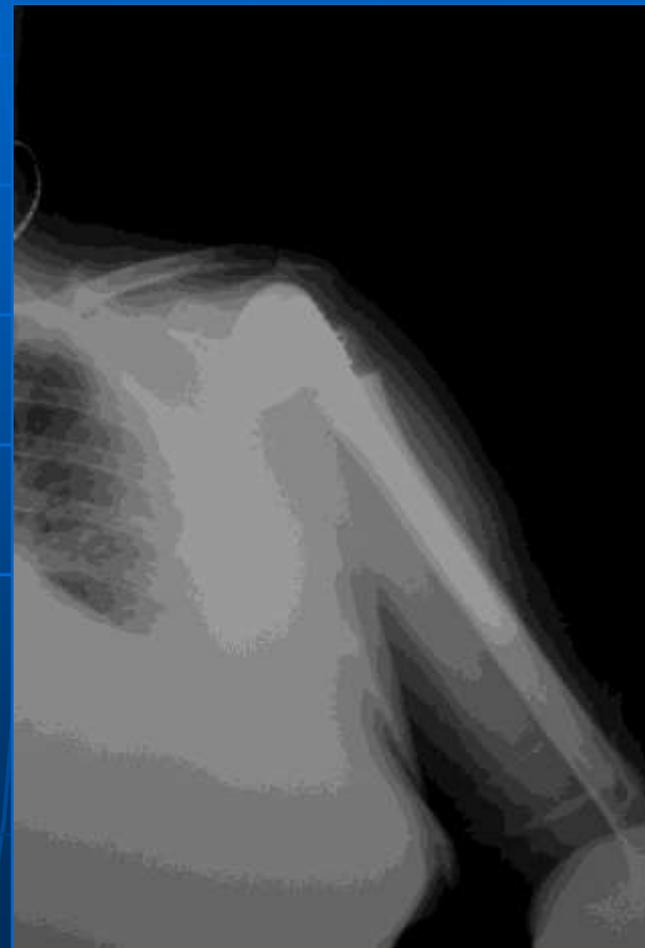

Травматологический эндопротез плечевого сустава фирмы Seraver

 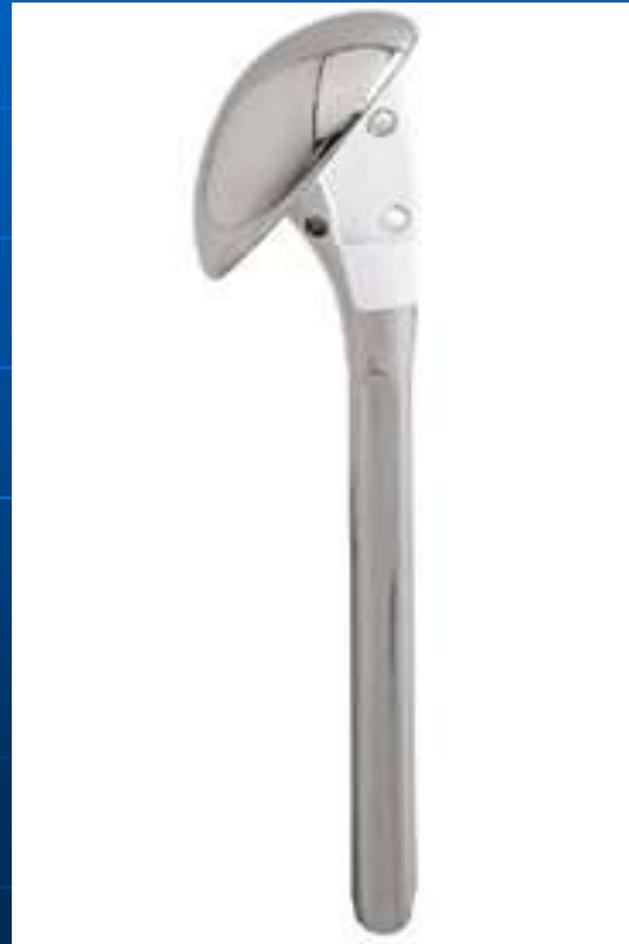  **CERAVÉR**
EXPERIENCE - INNOVATION

Тотальное эндопротезирование плечевого сустава эндопротезом фирмы Seraver



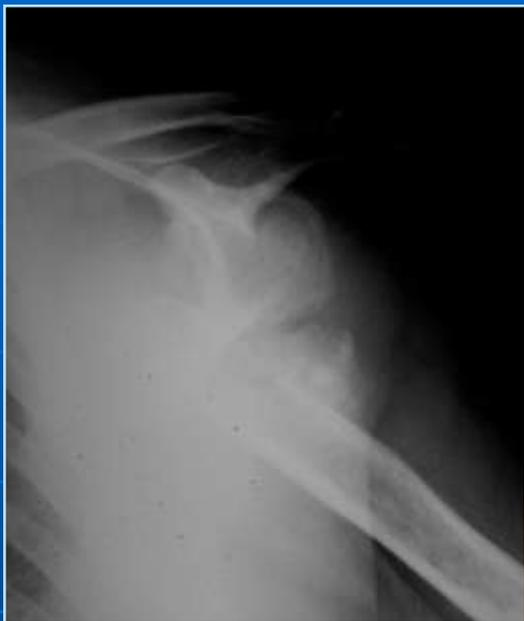

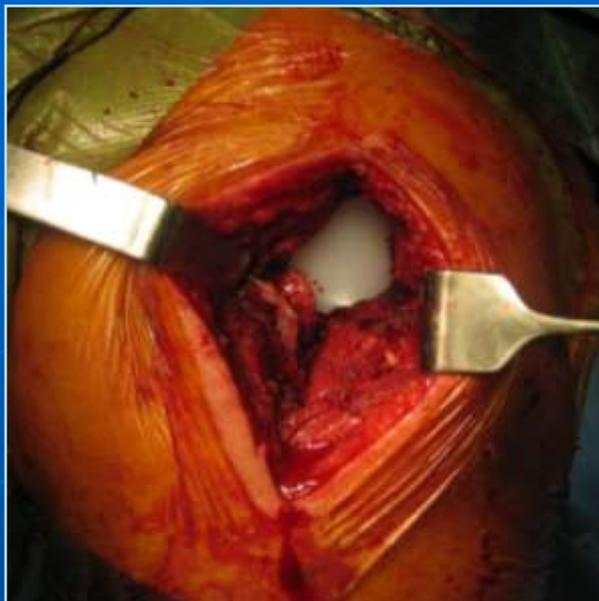

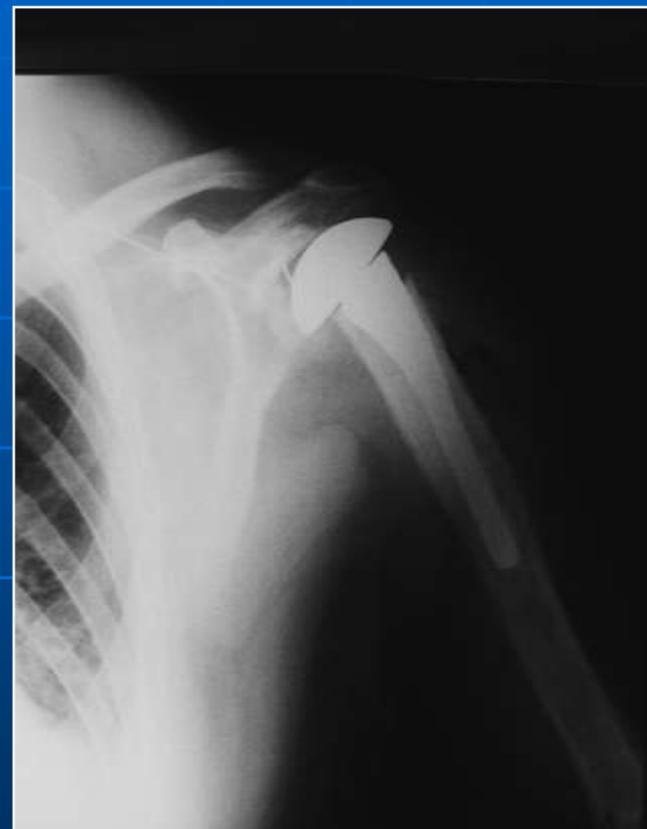

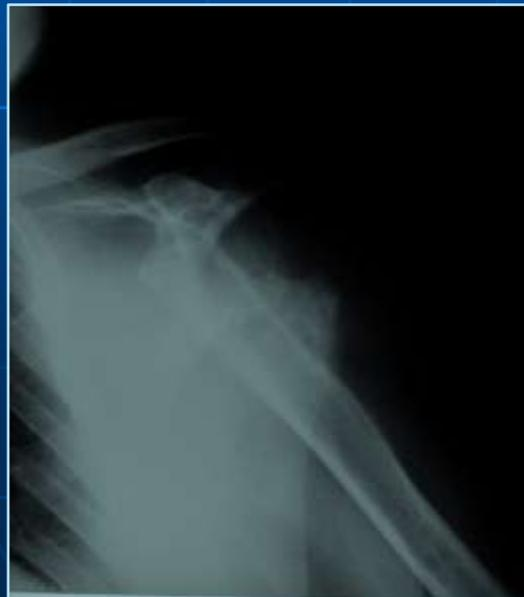

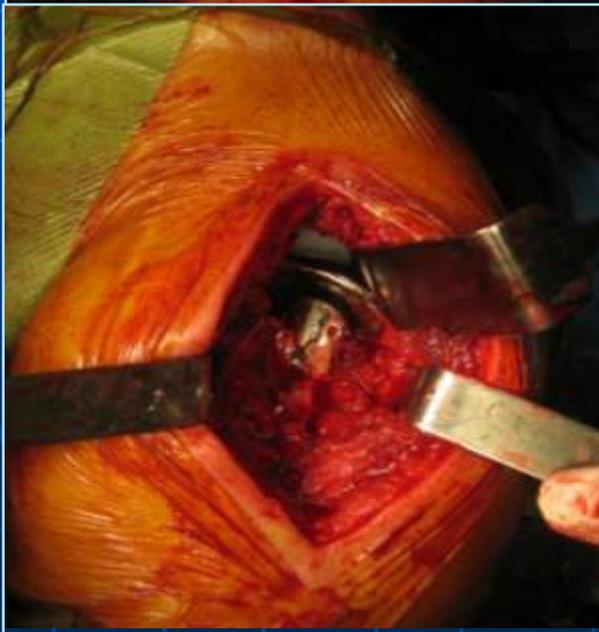

Тотальное эндопротезирование плечевого сустава эндопротезом «Delta» фирмы DePuy



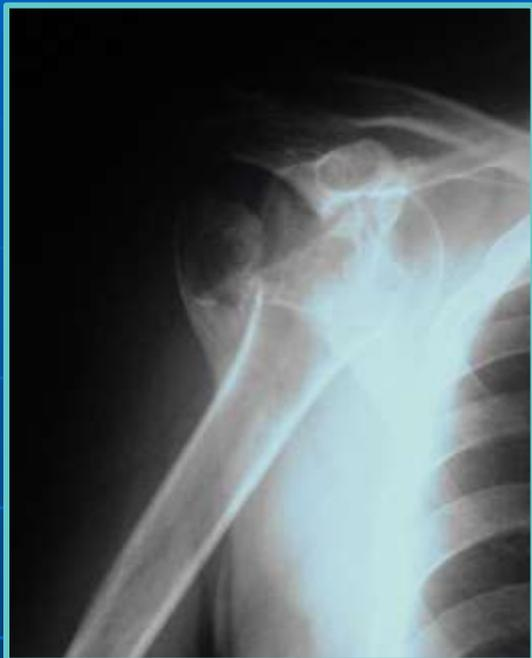

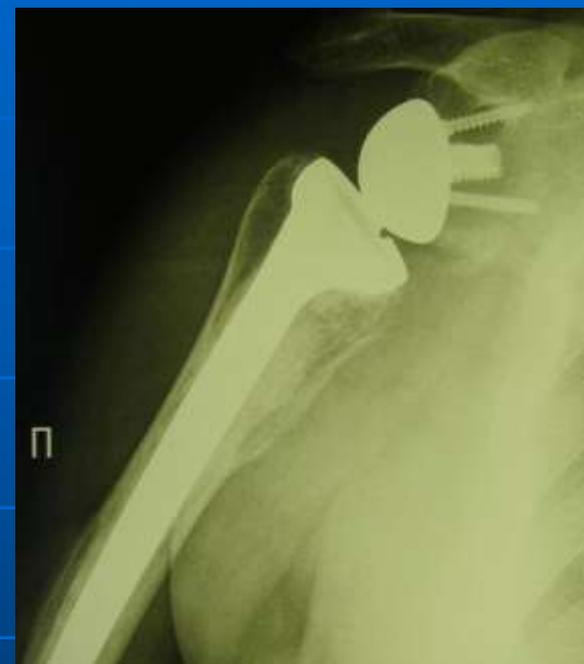

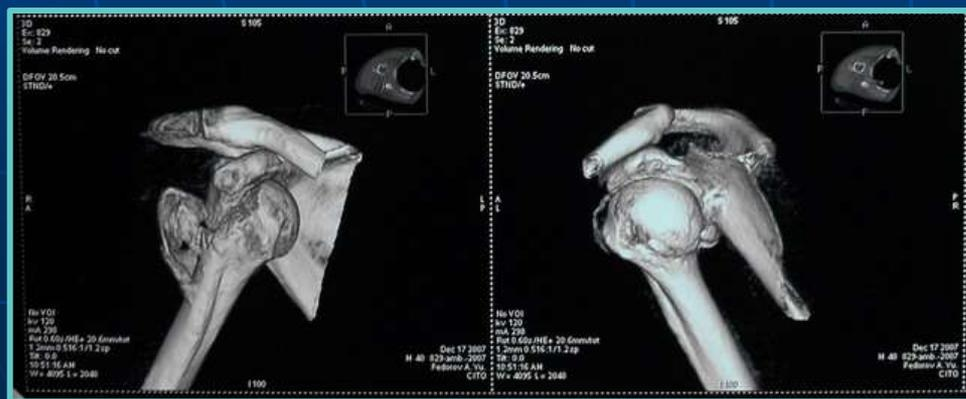

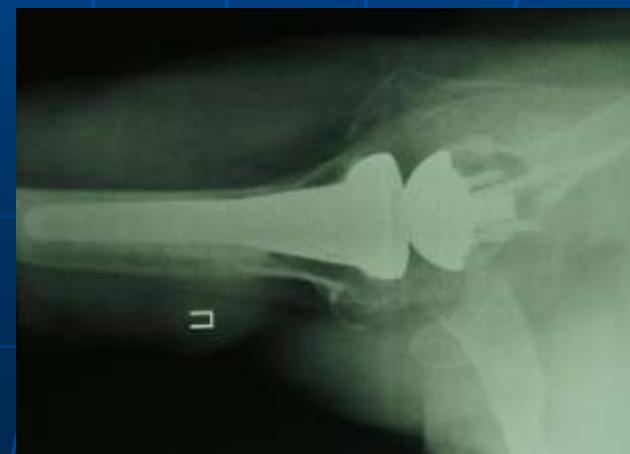

Биполярный эндопротез «Solar» фирмы Stryker



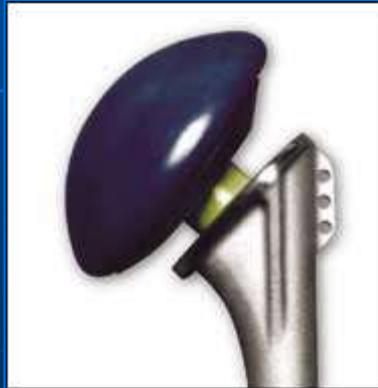

Эндопротезирование плечевого сустава эндопротезом «Solar» фирмы Stryker



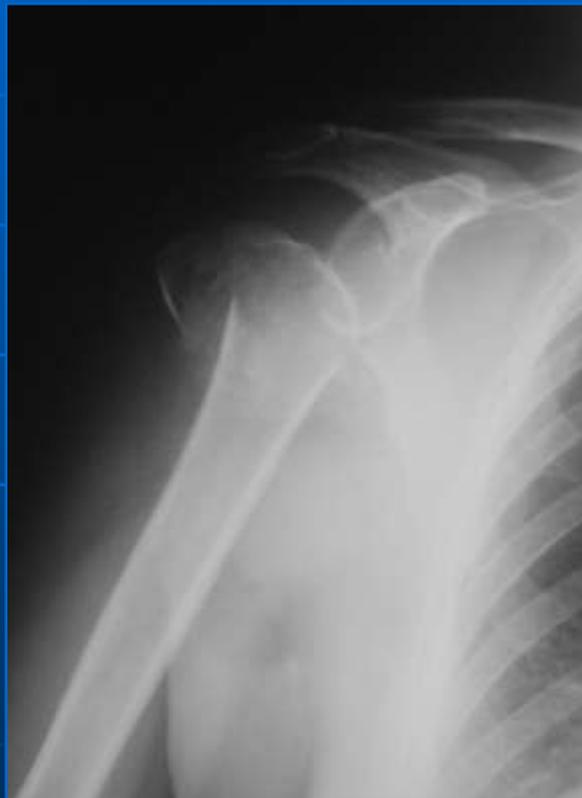

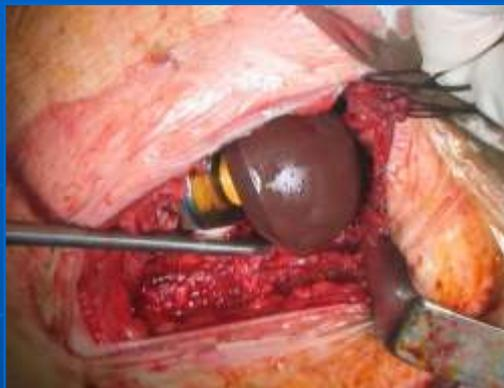

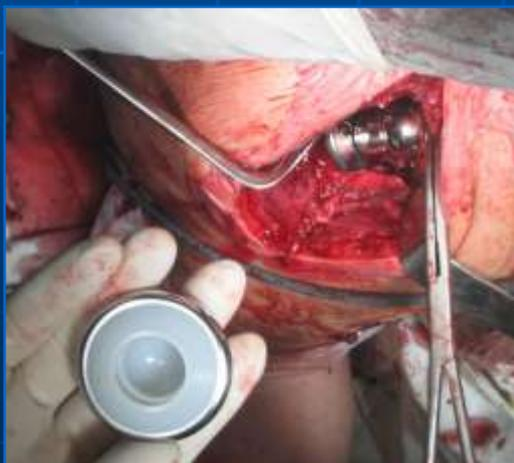

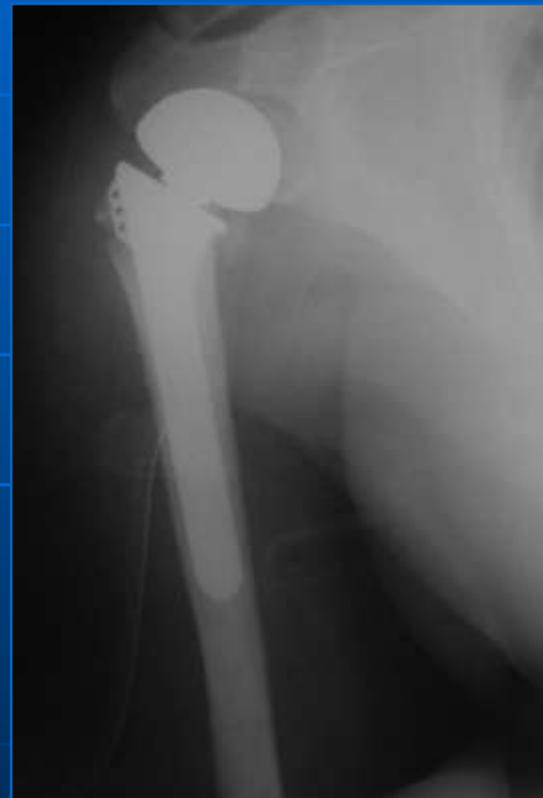

Эндопротез «Горохова» фирмы Эндосервис



Передненаружный доступ к плечевому суставу



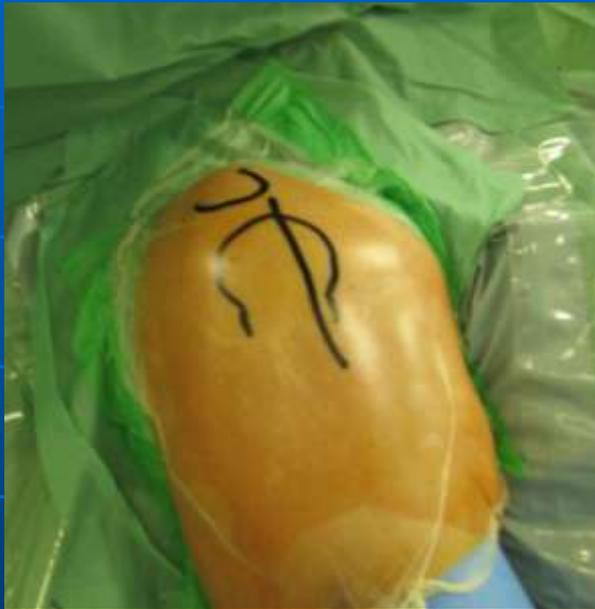

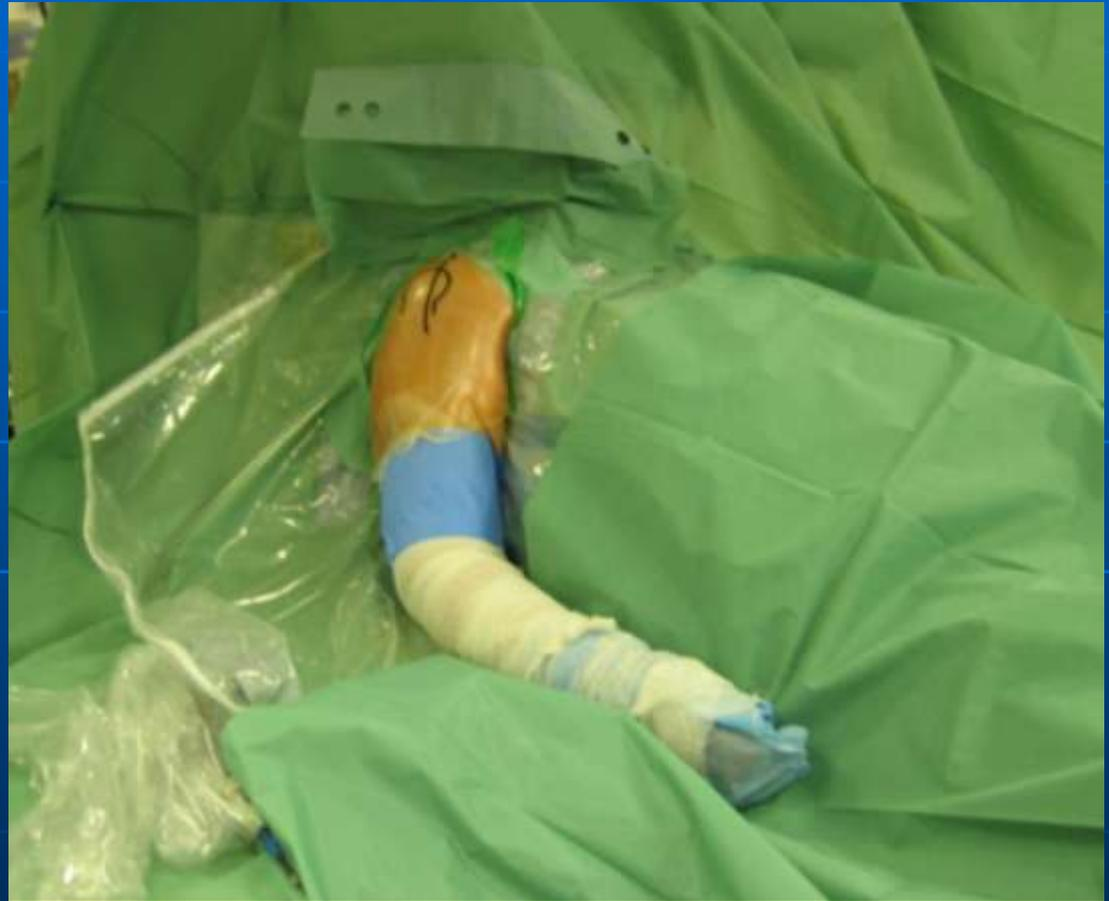

Эндопротезирование плечевого сустава эндопротезом «Горохова» фирмы Эндосервис



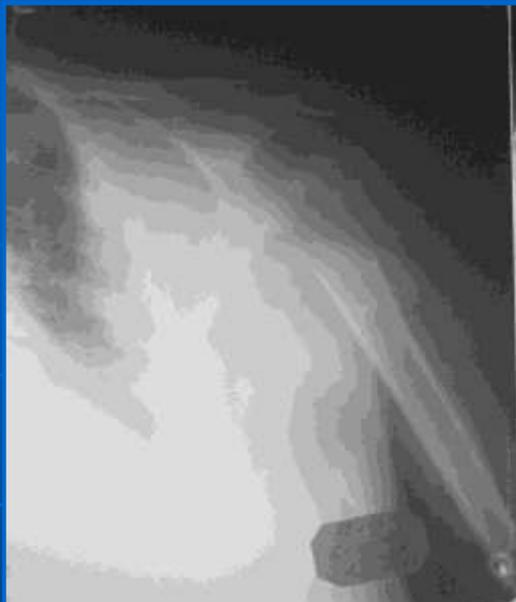

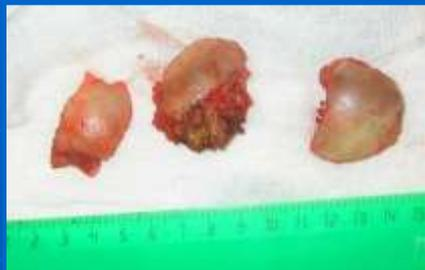

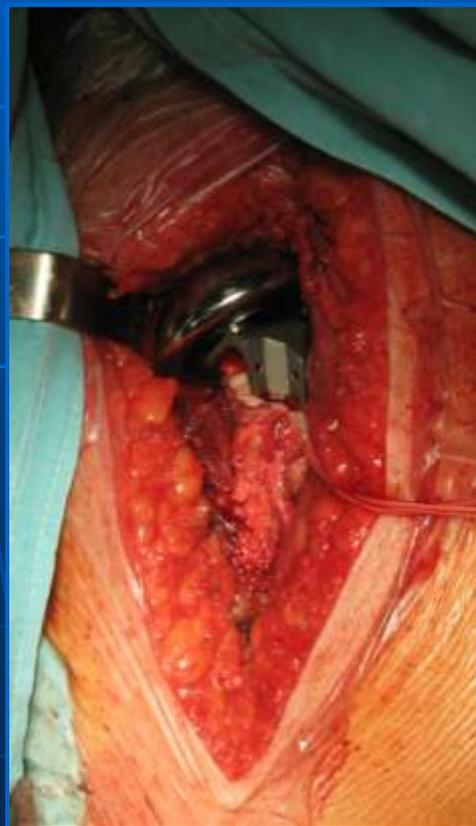

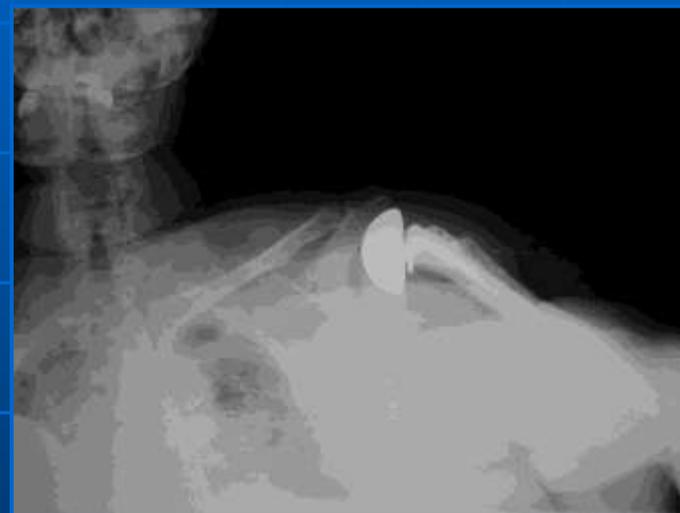

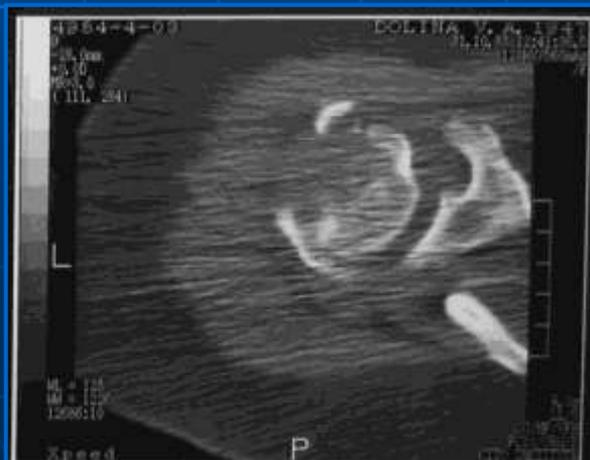

3 месяца после операции эндопротезирования плечевого сустава эндопротезом «Горохова» фирмы Эндосервис

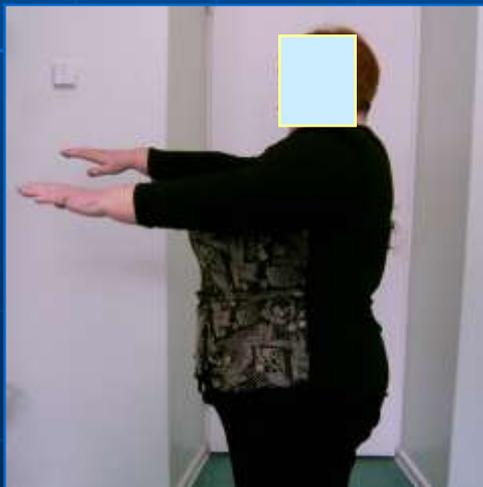

П-т А., 35 лет. Диагноз: Застарелый оскольчатый перелом головок обеих плечевых костей с подвывихом кзади



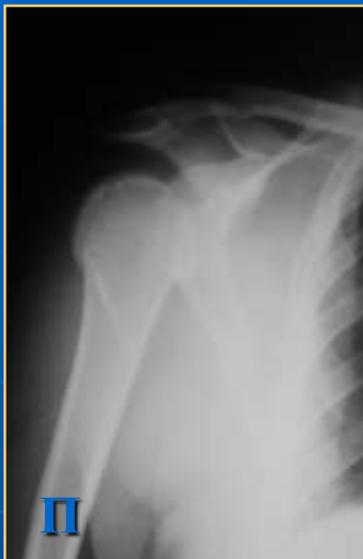

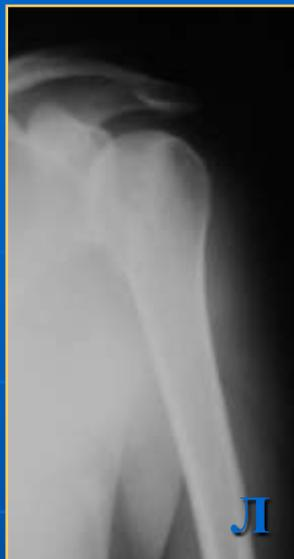

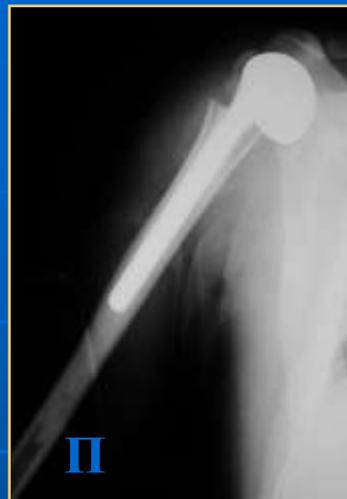

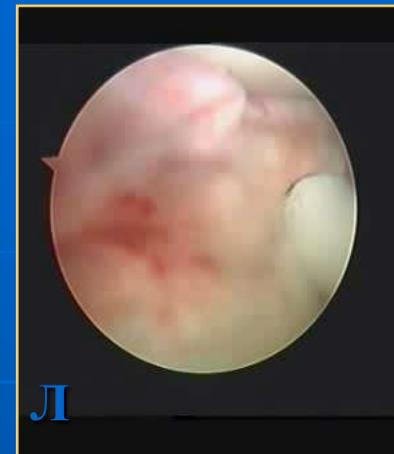

10.07.2005. Абляция заднего отдела капсулы левого плечевого сустава

**20.06.2005
Эндопротезирование правого плечевого сустава протезом «Горохова»**



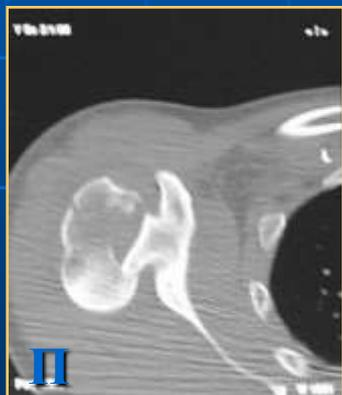

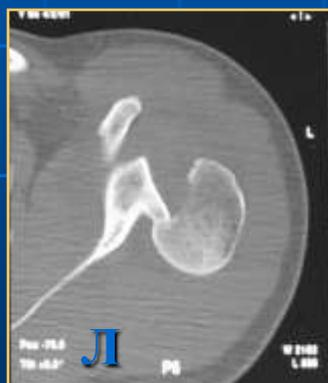

**10.07.2005.
Трансартрикулярная фиксация головки левой плечевой кости спицами**



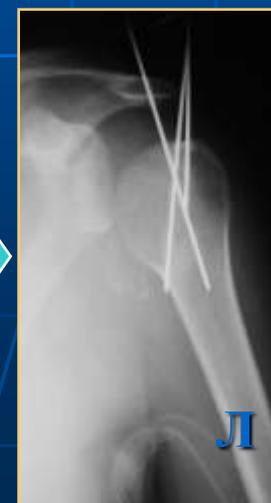

6 месяцев после оперативного лечения



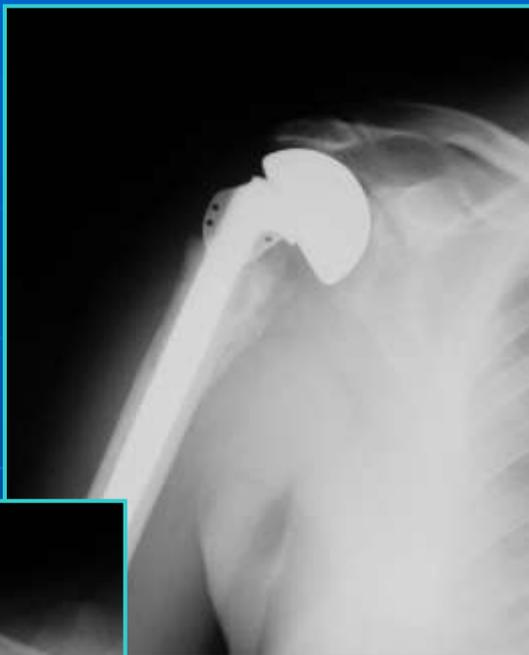

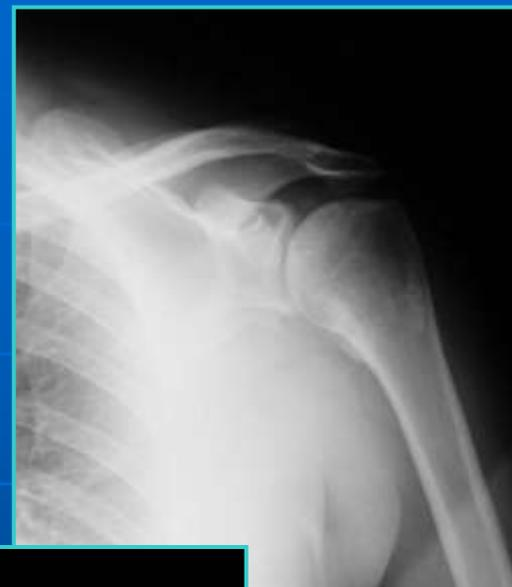

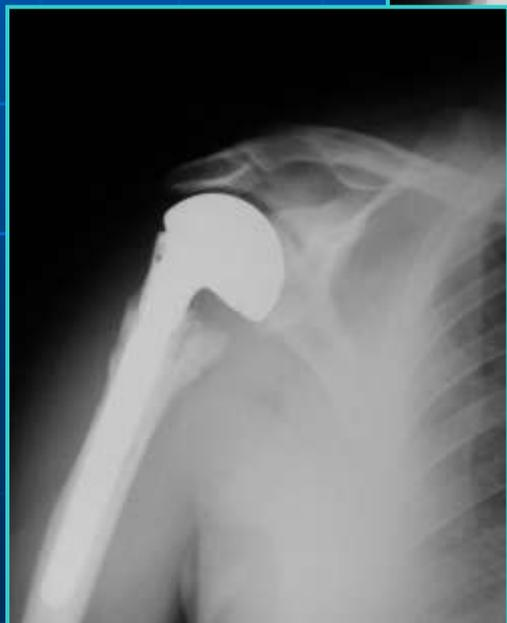

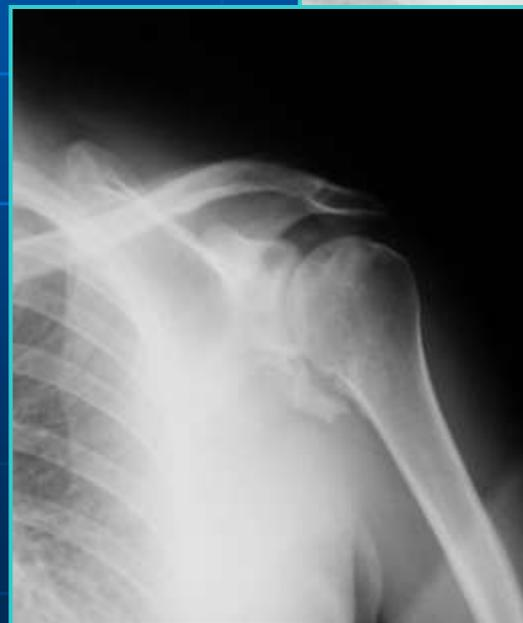

6 месяцев после оперативного лечения. Объем движения плечевых суставов



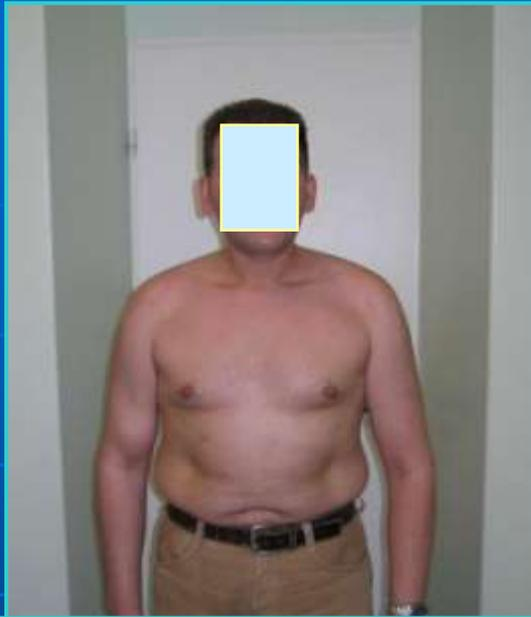

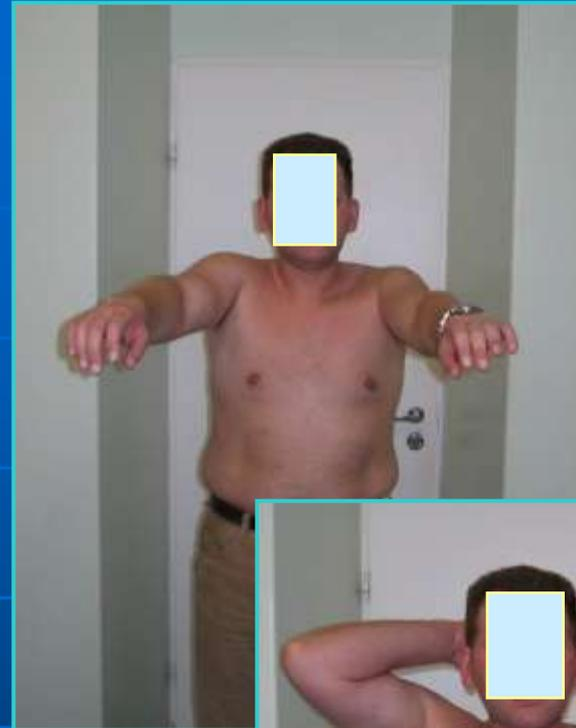

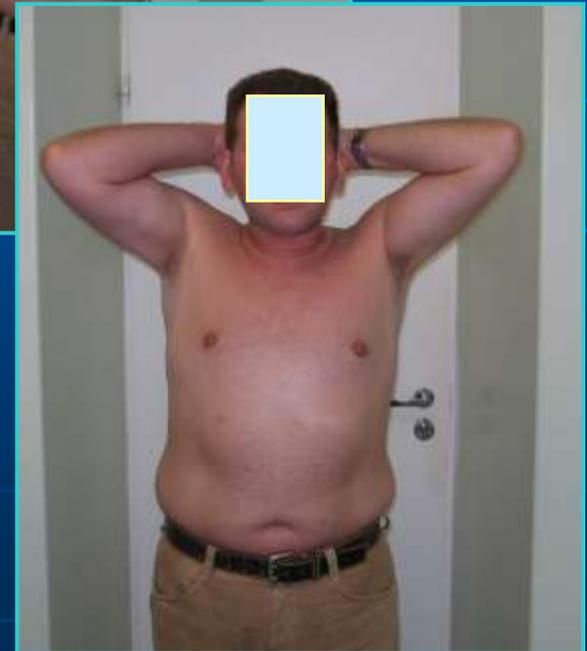

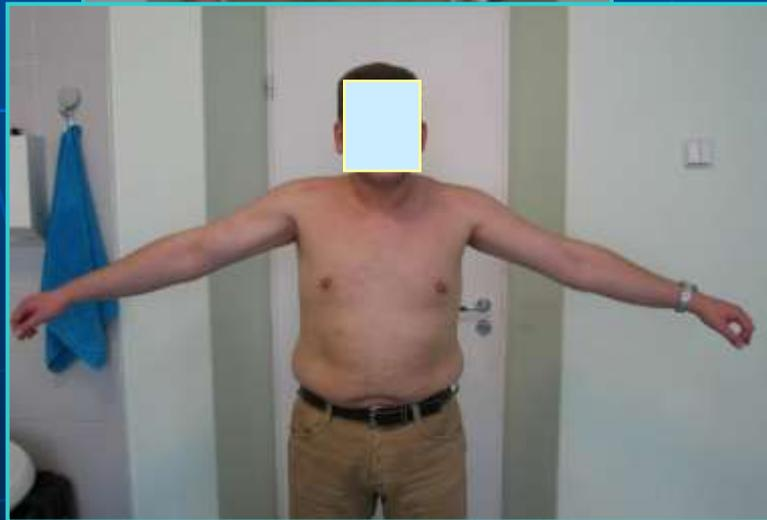

Биполярный эндопротез «ЗОЯ» фирмы Эндосервис



Эндопротезирование плечевого сустава биполярным «ЗОЯ» фирмы Эндосервис



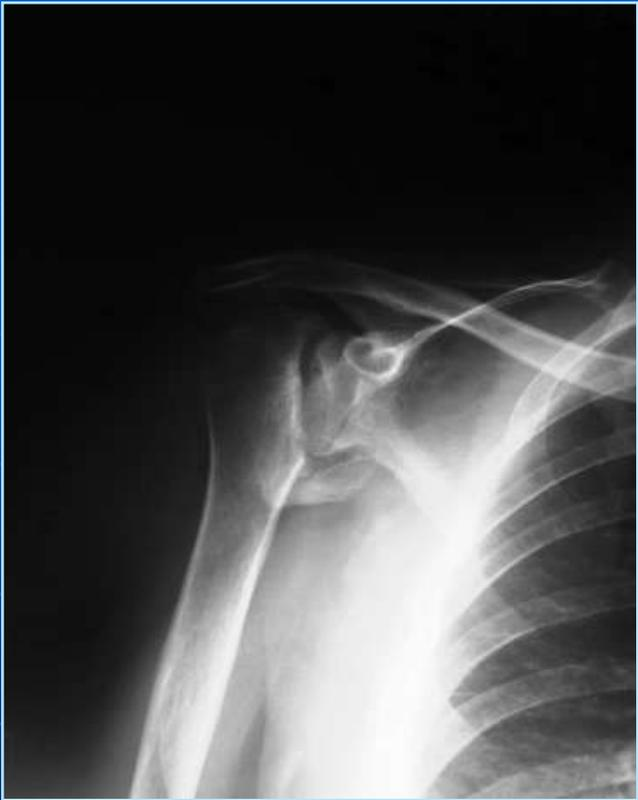

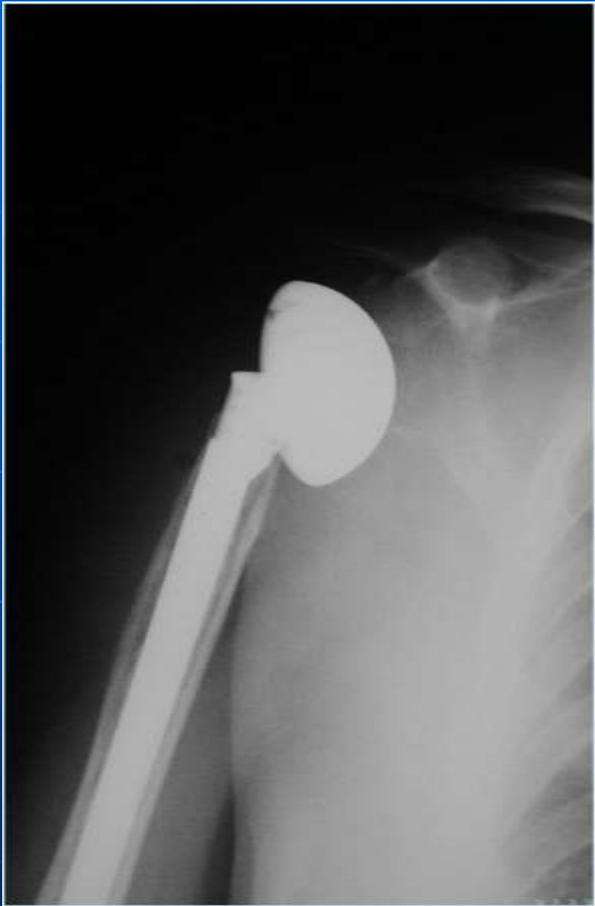

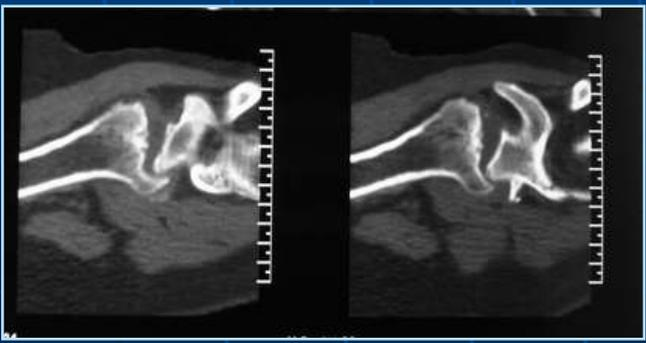

6 месяцев после операции эндопротезирования плечевого сустава эндопротезом «ЗОЯ» фирмы Эндосервис



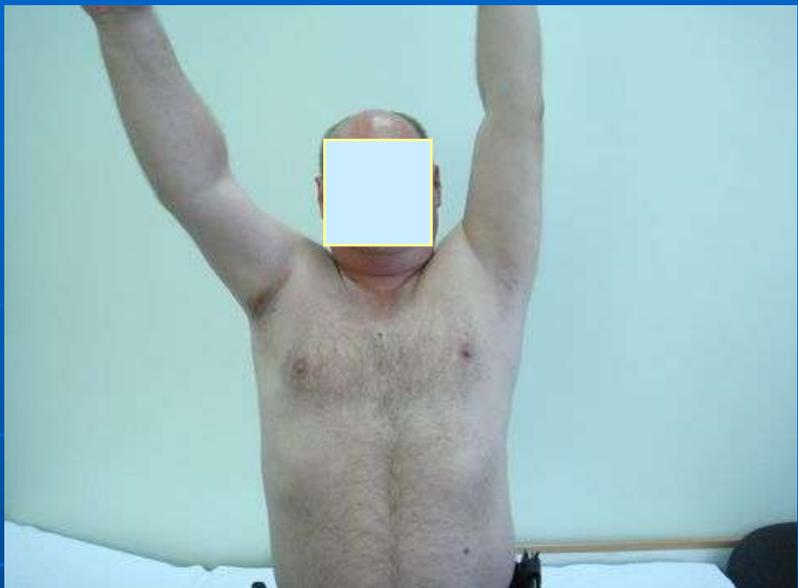

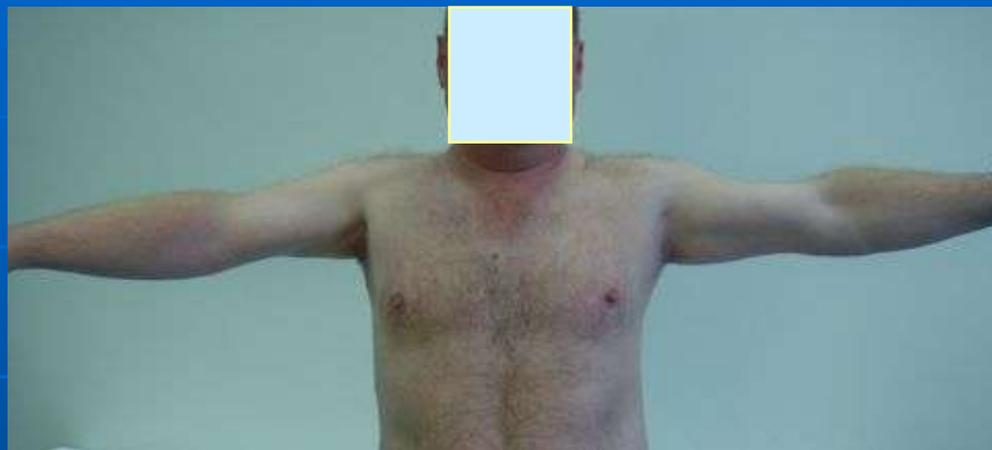

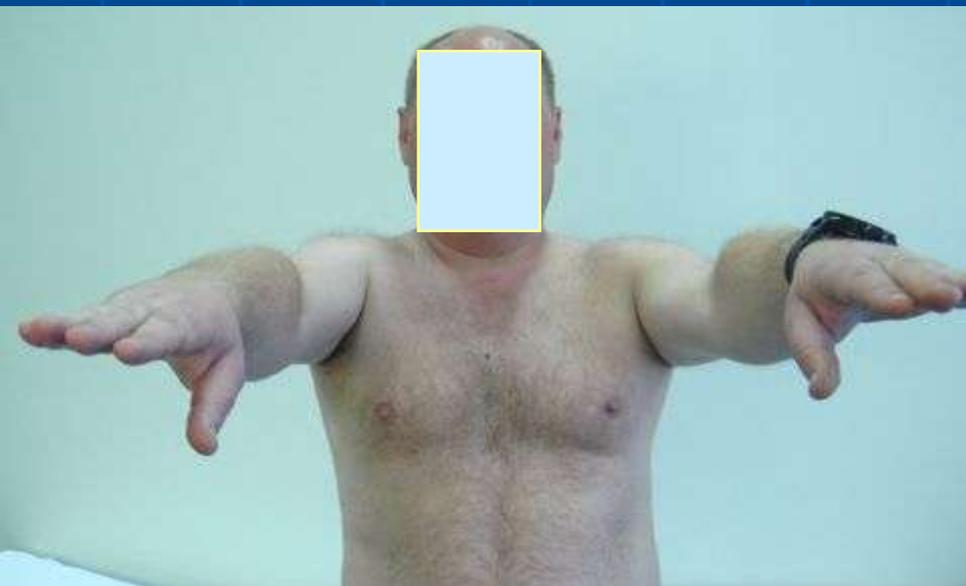

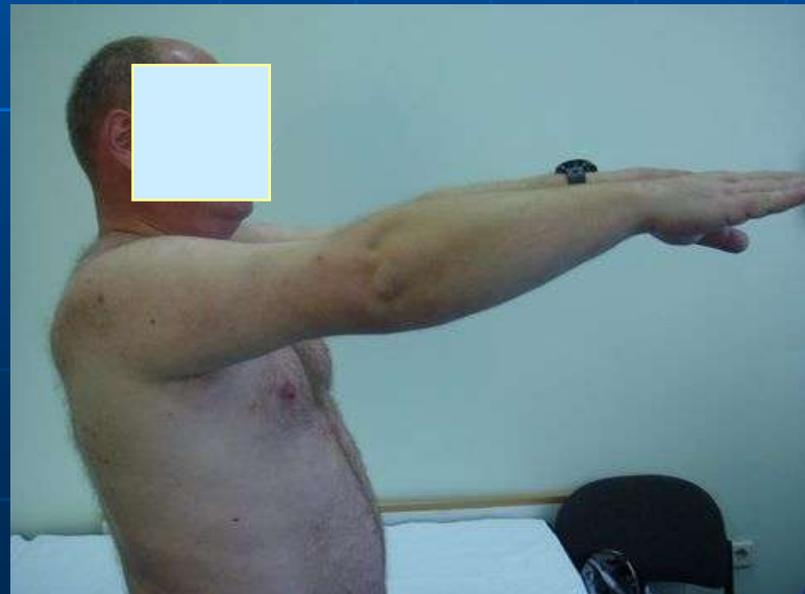

Пассивное восстановление объема движений в плечевом суставе на аппарате «Artromot»



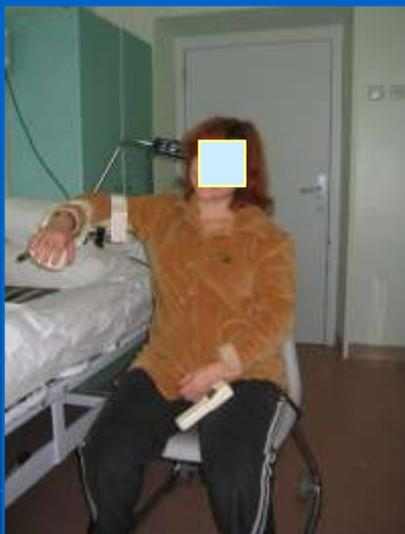

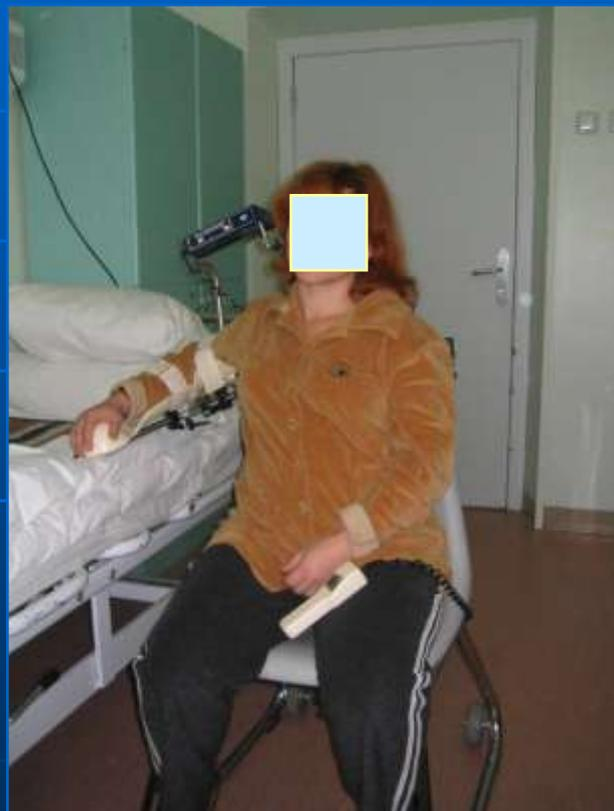

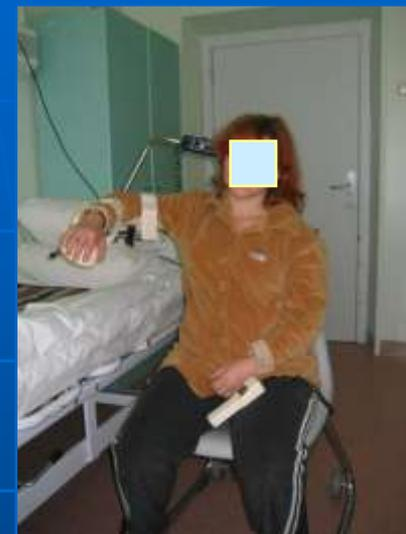

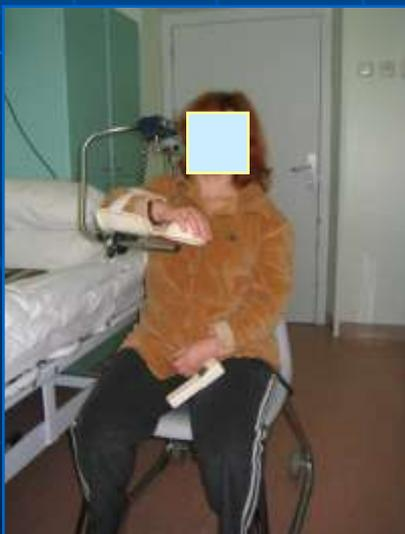

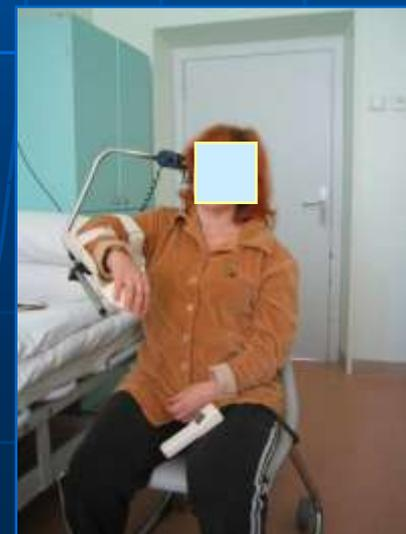

**Спасибо
за
внимание**