



Федеральное Государственное Учреждение
**Российский научно-исследовательский
институт травматологии и ортопедии**
им. Р.Р.Вредена Росмедтехнологий

**ОТДАЛЕННЫЕ РЕЗУЛЬТАТЫ
ИСПОЛЬЗОВАНИЯ АПК ПРИ ЗНАЧИТЕЛЬНЫХ
ДЕФЕКТАХ ВЕРТЛУЖНОЙ ВПАДИНЫ
(РЕТРОСПЕКТИВНОЕ ИССЛЕДОВАНИЕ)**

Цыбин А.В., Тихилов Р.М., Сивков В.С., Шубняков И.И.

ЭНДОПРОТЕЗИРОВАНИЕ ТАЗОБЕДРЕННОГО СУСТАВА

- ✓ Более 500000 операций ежегодно
- ✓ Показания к операции расширяются
- ✓ Все больше пациентов молодого возраста



Растет число повторных ревизионных вмешательств...

ПОСЛЕДСТВИЯ РЕВИЗИОННЫХ ВМЕШАТЕЛЬСТВ

- Нарастающий дефицит костной массы области сустава
- Изменения мягких тканей области сустава (увеличение количества рубцовой ткани, снижение мышечной массы)



Тяжесть каждой последующей операции увеличивается (соответственно возрастает время операции и кровопотеря, больше технических трудностей самой операции)

НЕОБХОДИМ РЕТРОСПЕКТИВНЫЙ
АНАЛИЗ РЕЗУЛЬТАТОВ ОПЕРАЦИЙ
РЕЭНДОПРОТЕЗИРОВАНИЯ С ЦЕЛЬЮ
РАЗРАБОТКИ НОВЫХ МЕР
ПРОФИЛАКТИКИ ПОВТОРНЫХ
РЕВИЗИОННЫХ ВМЕШАТЕЛЬСТВ

Выполнен ретроспективный анализ результатов 28 ревизионных вмешательств при значительных дефектах вертлужной впадины (IIIA, IIIB по W. Paprosky)

- ✓ 23 женщины и 5 мужчин
- ✓ С 2003 по 2005 годы
- ✓ Срок наблюдения 63 ± 14 мес.(от 36 до 72 мес.)
- ✓ Во всех случаях имплантированы Burch-Schneider cage
- ✓ Тип 3A – 25 случаев, 3B – 3 случая
- ✓ Комплексная оценка результатов
 - клиническая (по Харрису)
 - рентгенологическая (по C.L. Peters et al., 1995)

ВО ВСЕХ СЛУЧАЯХ КОСТНЫЕ ДЕФЕКТЫ ЗАМЕЩАЛИ АЛЛОТРАНСПЛАНТАТАМИ

- КОСТНАЯ СТРУЖКА
(19 случаев)



- МОНОЛИТНЫЕ
(6 случаев)



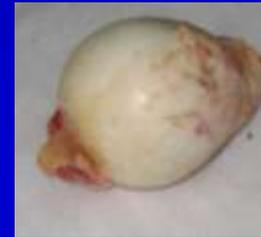

- МАССИВНЫЕ ОСТЕОХОНДРАЛЬНЫЕ
(3 случая)



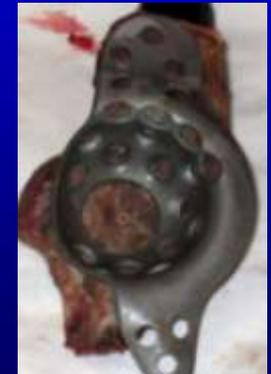

РЕЗУЛЬТАТЫ

- Средний срок наблюдения 63 ± 14 мес.
(36 – 72 мес.)
- 86% хороший клинический и рентгенологический результат
- 14% (4 случая) – глубокая инфекция области протеза

РЕВИЗИОННАЯ АРТРОПЛАСТИКА С ИМПЛАНТАЦИЕЙ Burch-Schneider cage



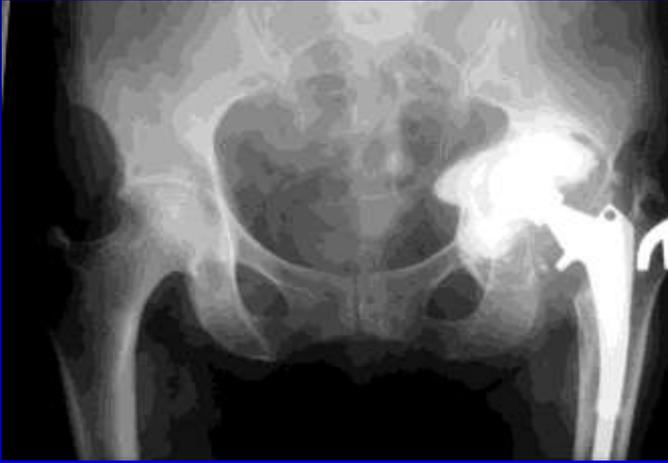

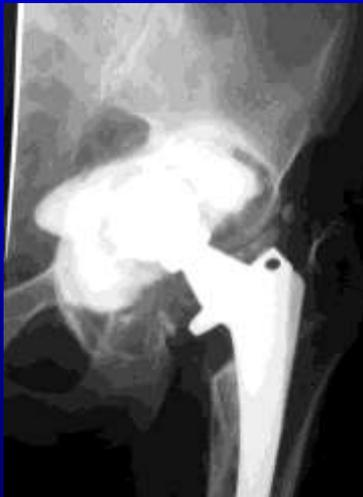

До операции



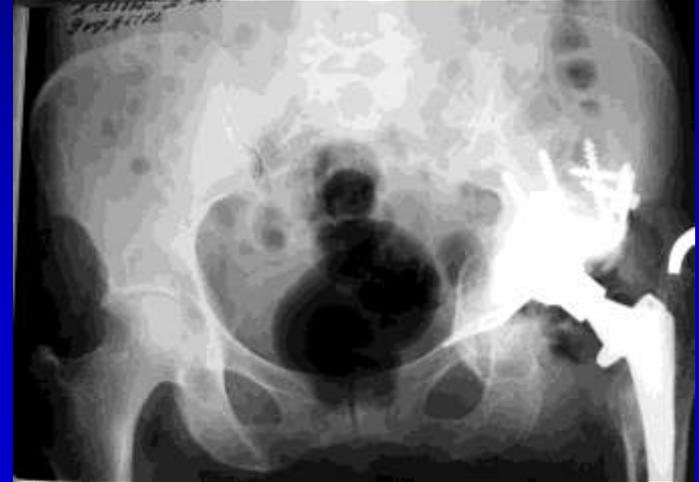

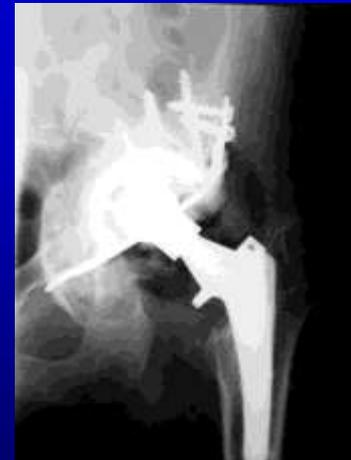

После операции

РЕВИЗИОННАЯ АРТРОПЛАСТИКА С ИМПЛАНТАЦИЕЙ Burch-Schneider cage



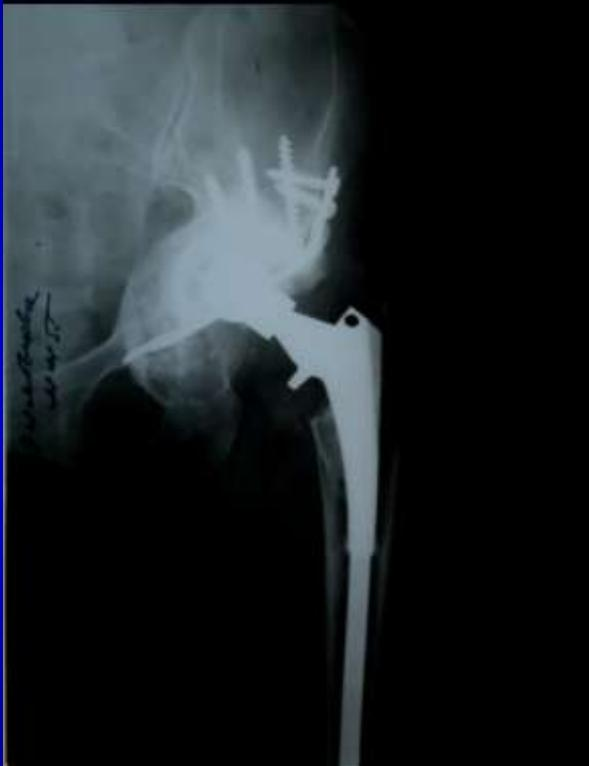

1 год после операции

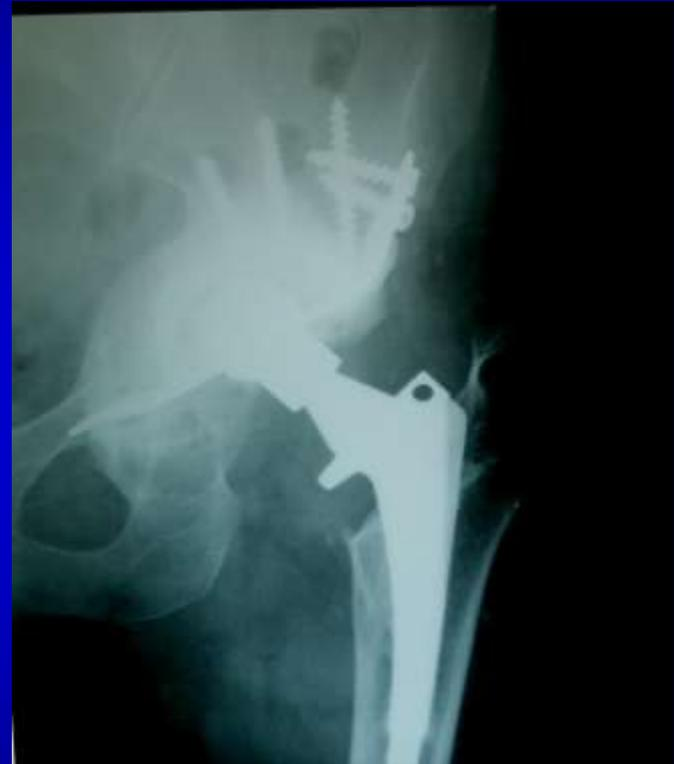

4 года после операции

РЕВИЗИОННАЯ АРТРОПЛАСТИКА С ИМПЛАНТАЦИЕЙ Burch-Schneider cage



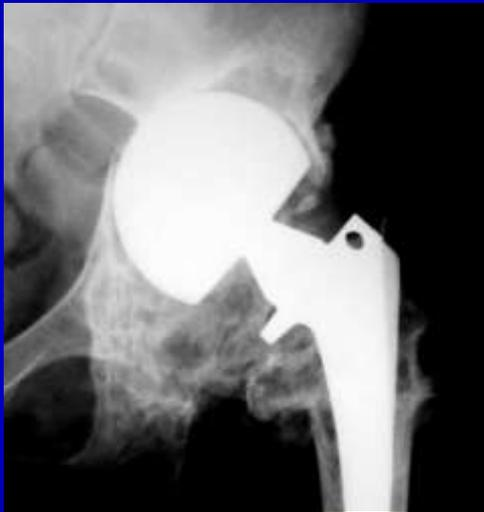

До операции



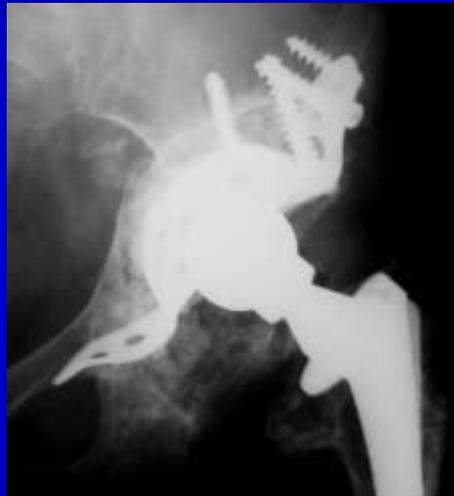

После операции



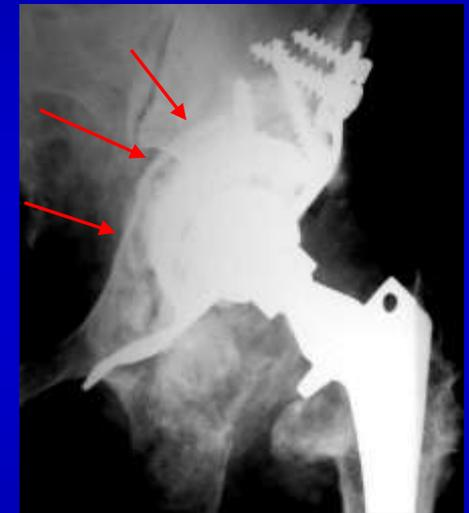

5 лет после операции

ПЕРЕСАДКА ВЕРТЛУЖНОЙ ВПАДИНЫ



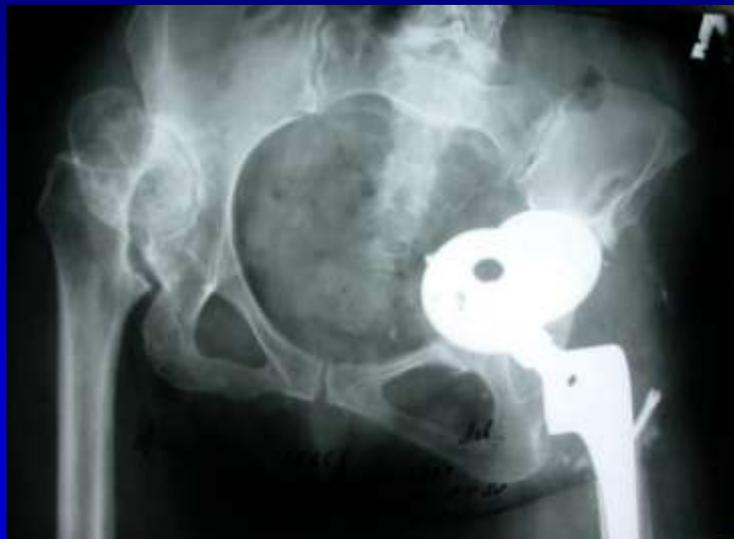

до



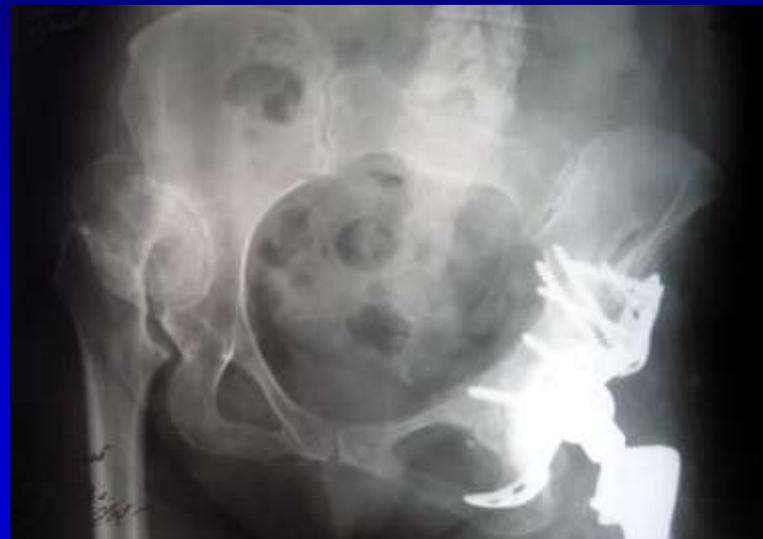

после



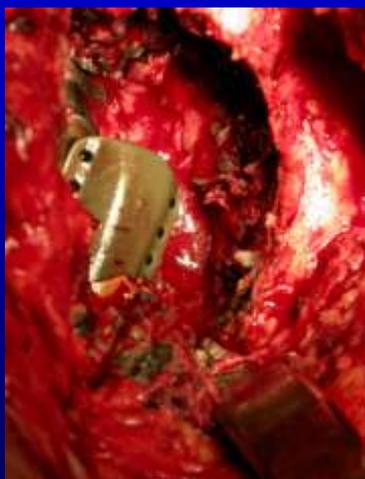

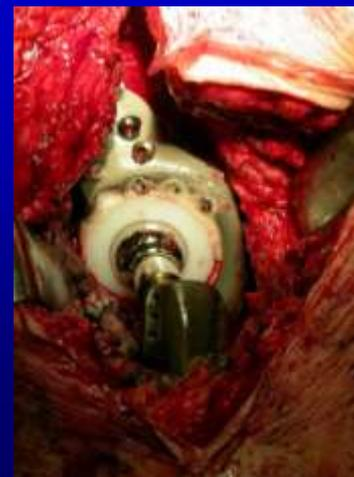

интраоперационно

ПЕРЕСАДКА ВЕРТЛУЖНОЙ ВПАДИНЫ



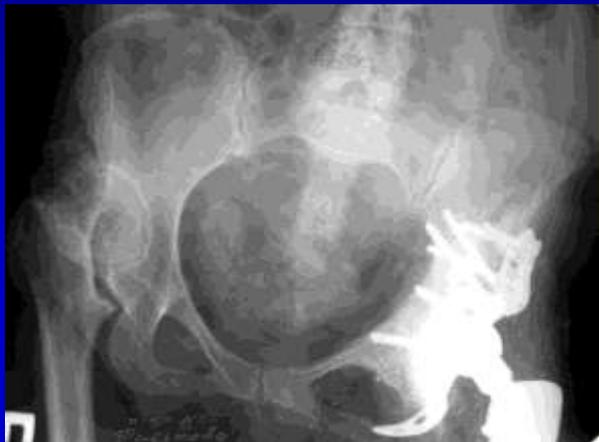

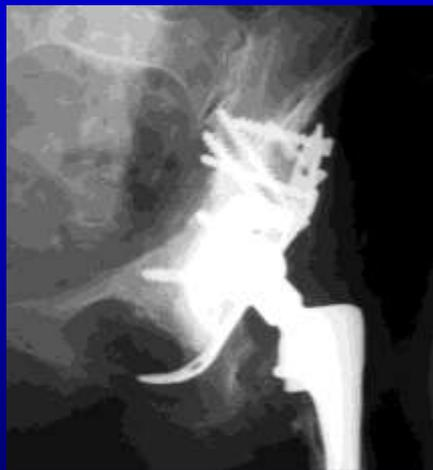

1 год после операции



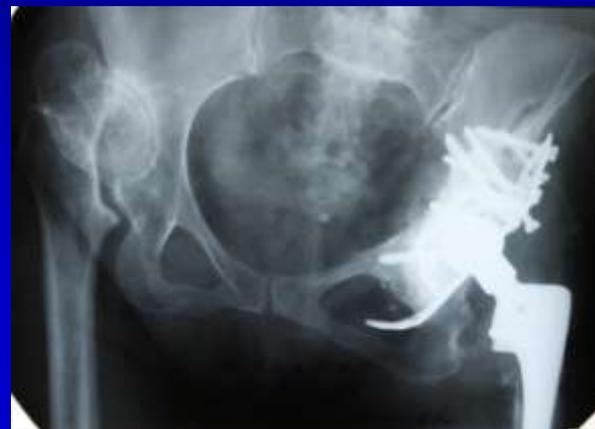

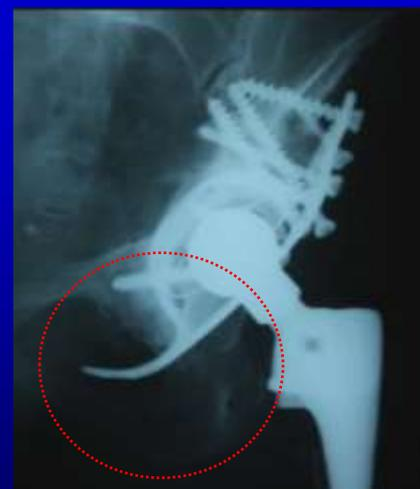

4 года после операции

ПЕРЕСАДКА ВЕРТЛУЖНОЙ ВПАДИНЫ



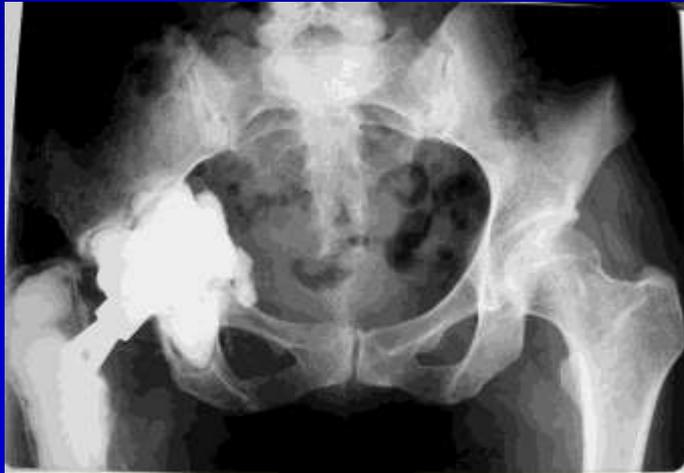

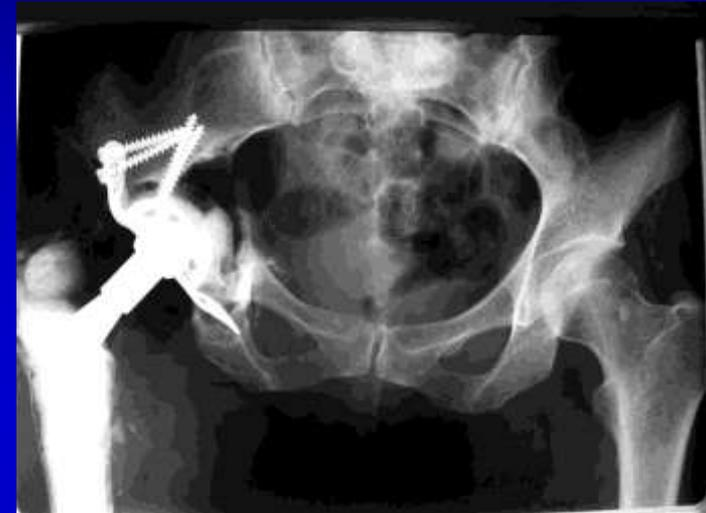

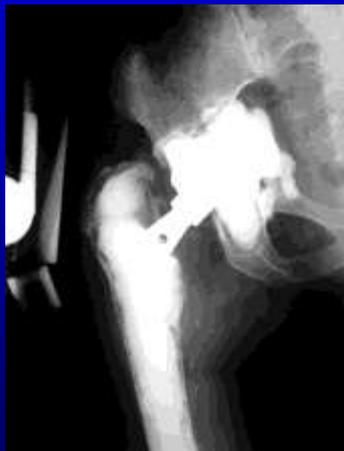

До операции



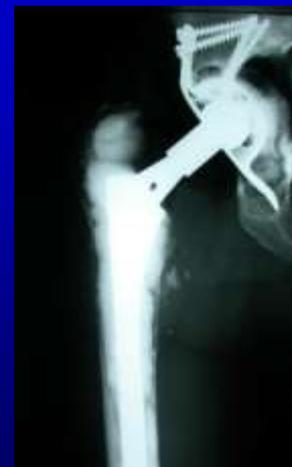

После операции

ПЕРЕСАДКА ВЕРТЛУЖНОЙ ВПАДИНЫ



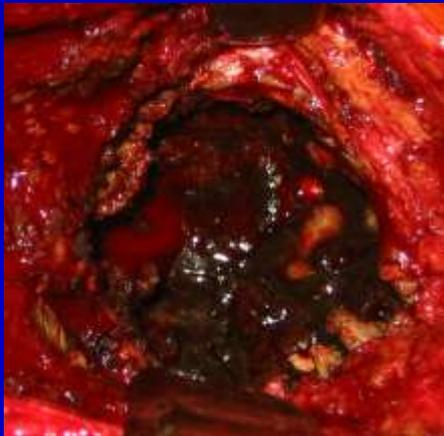

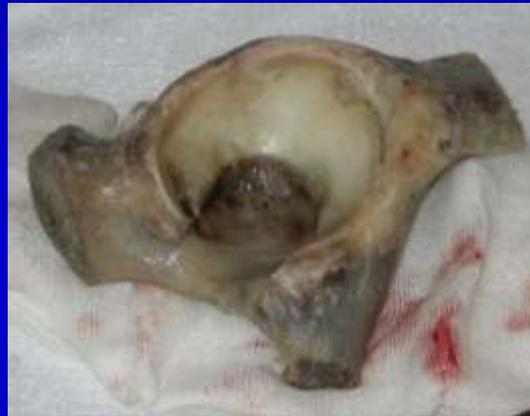

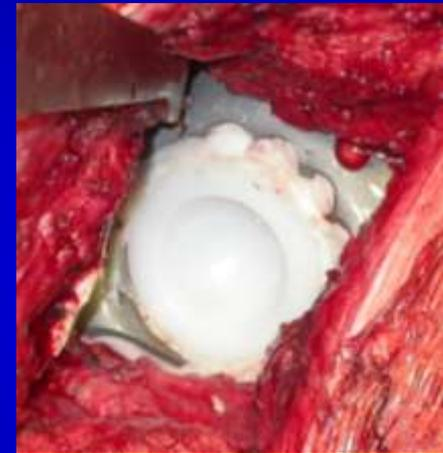

Интраоперационные фотографии

ПЕРЕСАДКА ВЕРТЛУЖНОЙ ВПАДИНЫ



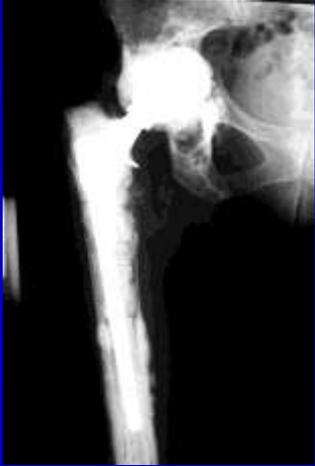

Артикулирующий спейсер



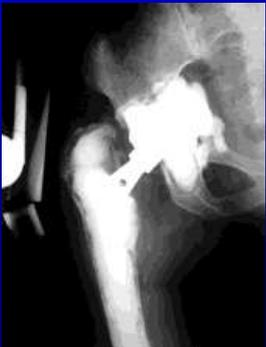

До операции



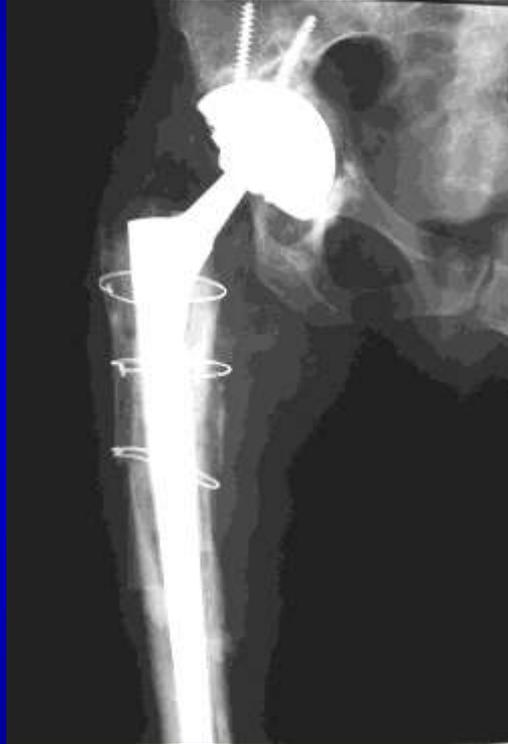

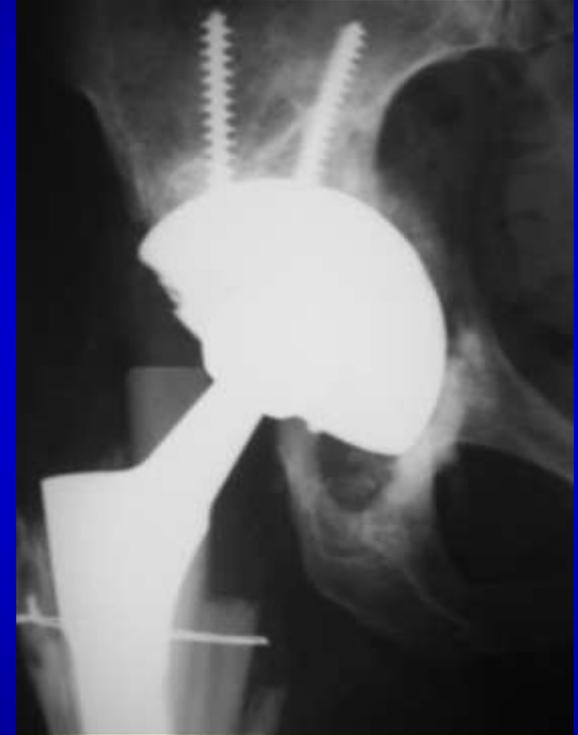

13 месяцев после ревизионного эндопротезирования

РЕВИЗИОННАЯ АРТРОПЛАСТИКА С ИМПЛАНТАЦИЕЙ Burch-Schneider cage

- Надежная первичная фиксация
- Возможность восстановить костную массу области вертлужной впадины посредством костно-пластического замещения дефектов
- Может применяться при дефектах любых размеров и локализации

РЕВИЗИОННАЯ АРТРОПЛАСТИКА С ИМПЛАНТАЦИЕЙ Burch-Schneider cage

- Высокий травматизм костей таза
- Высокая вероятность повреждения сосудов и нервов
- Увеличивается тяжесть, время операции и кровопотеря

Осложнения, связанные с имплантацией Burch-Schneider cage

- Миграция имплантата (миграция клюва до 5 мм – 2 случая)
- Переломы винтов (2 случая)
- Высокий риск инфицирования (4 случая)

РЕВИЗИОННАЯ АРТРОПЛАСТИКА С ИМПЛАНТАЦИЕЙ Burch-Schneider cage

- Имеет право на существование по данным литературы (Harris, Paprosky, Samuelson, Calaghan) и на основе собственных исследований
- Альтернатива современным высокотехнологичным методика реэндопротезирования (trabecular metal)

СПАСИБО ЗА ВНИМАНИЕ !

